Les paramedi'cas



La complication ne survient pas toujours là où on l'attend

APPAC
ENSEMBLE, IMAGINONS LA CARDIOLOGIE DE DEMAIN

Aurélie WITTMAN
(Ollioules)

Belle pêche au gros



Aurélie WITTMANN - MER

Polyclinique Les Fleurs - Ollioules



PAS DE CONFLIT D'INTERETS

Présentation clinique

- M. MEROU âgé de 61 ans
- Absence d'ATCD notables, TABAGISME ACTIF et OBESITE
- CORO subnormale en 2007
- Amené par SAMU le 23 Aout pour SCA ST+ en lat

Diagnostic

➔ Occlusion CX, lésion IVA, doute sur CD



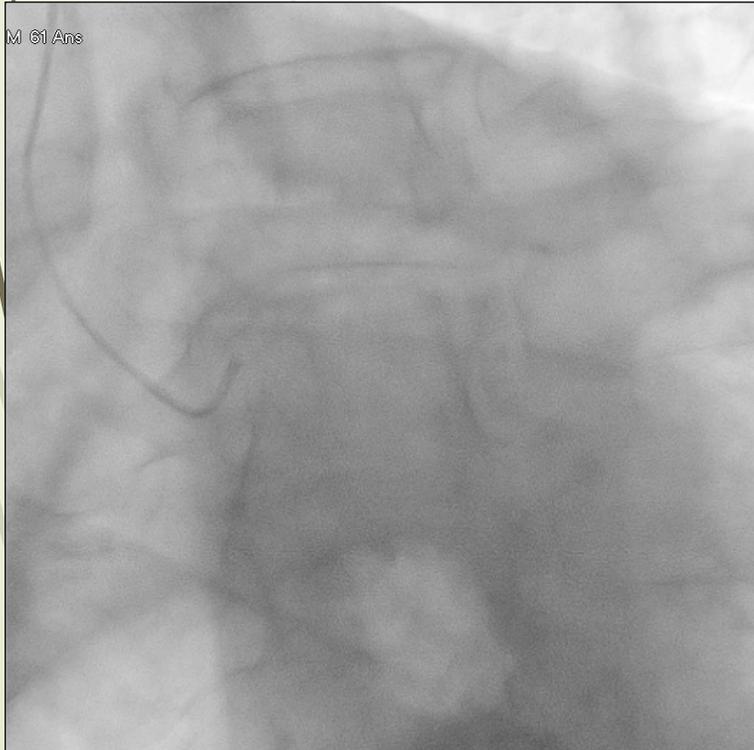

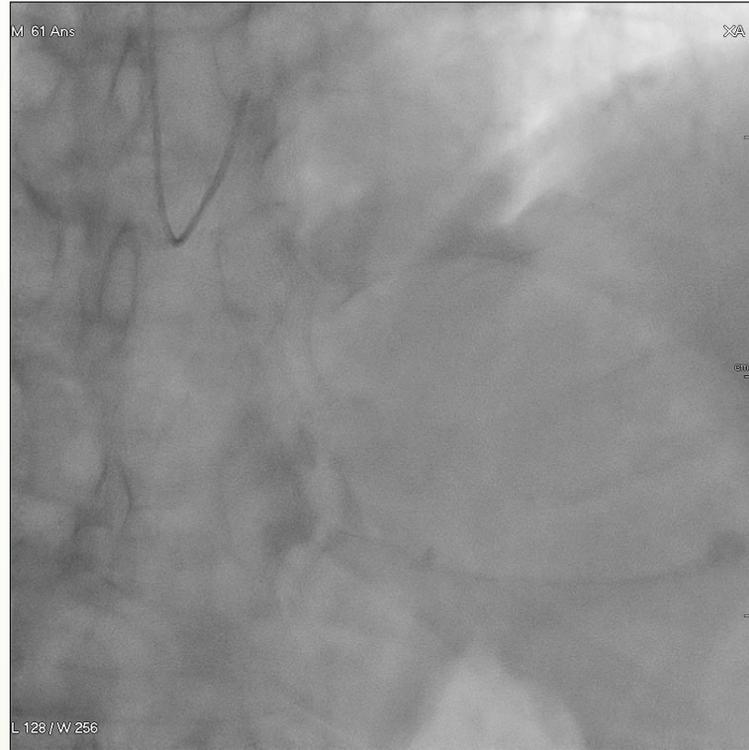

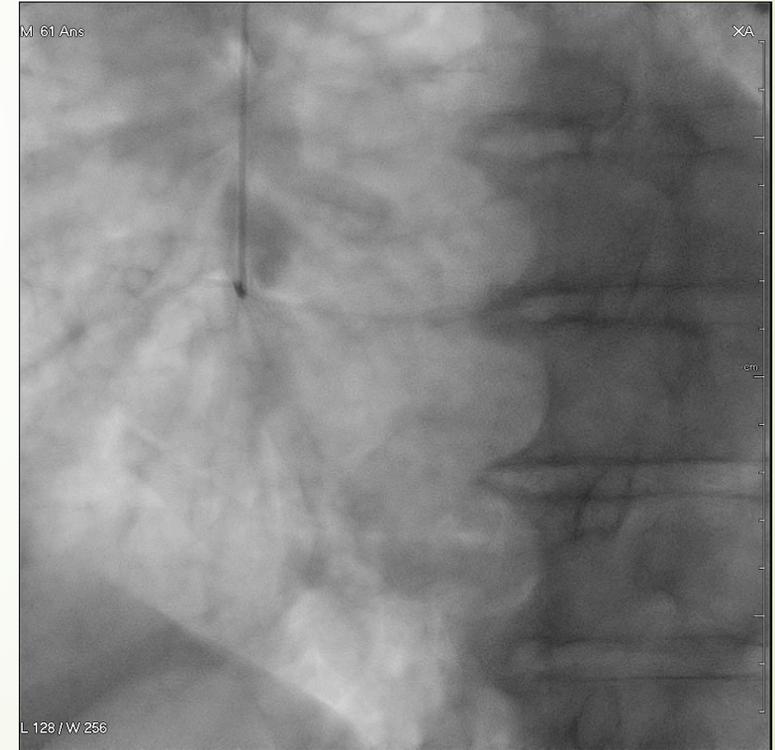

Décision thérapeutique

- ▶ ACT immédiate sur lésion coupable CX traitée avec 2 stents



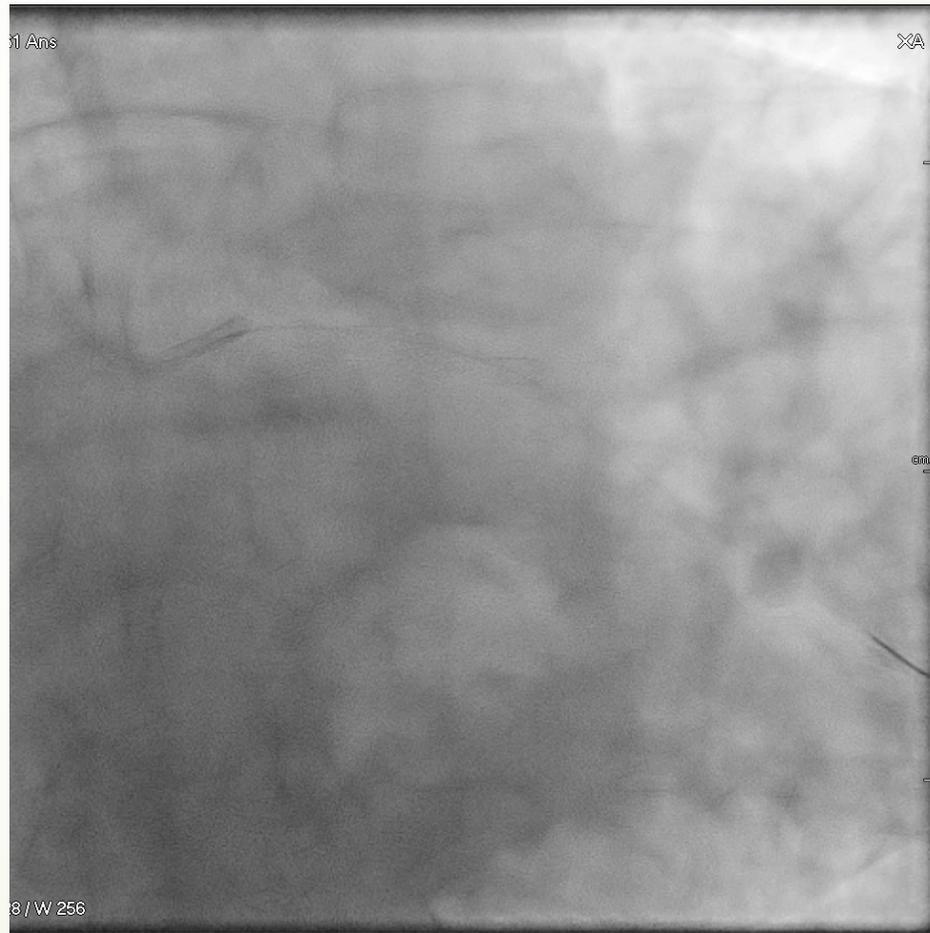

Décision thérapeutique

- Passage enUSIC
- Discussion FFR +/- revascularisation IVA et CD dans un 2nd temps

Décision thérapeutique

- Réalisation FFR sur IVA : positive à 0,61
- Décision ACT IVA

ACTIVA

- Prédilatation
- Echec de mise en place stent 3,0 X 32
- Difficulté à retirer le ballonnet
- Sensation de friction importante

ACTIVA

➡ Dessertissage



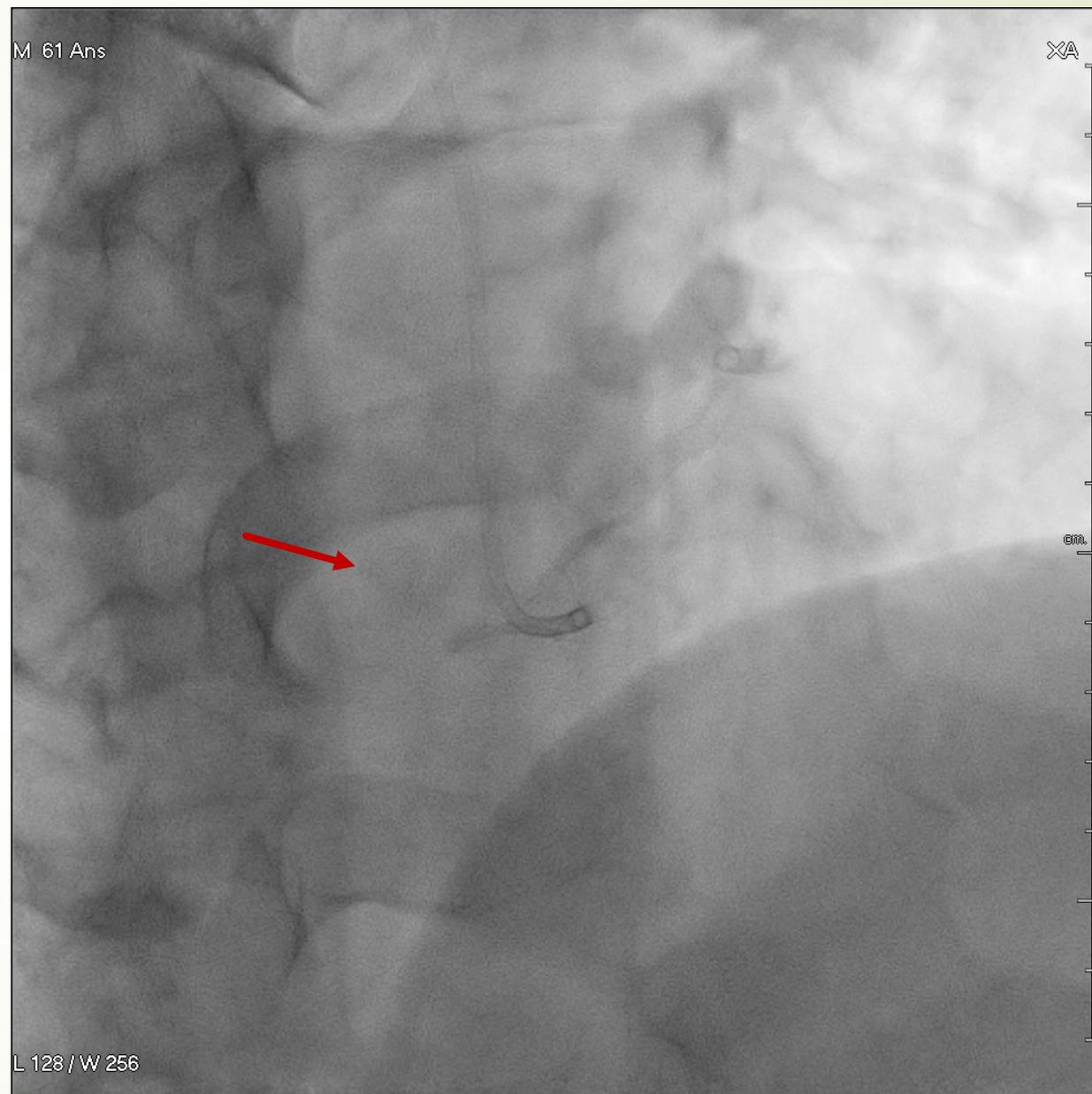

Récupération

- Pas de LASSO en stock
- Que faire ?
- Discussion de l'équipe pour trouver une solution de remplacement
- Au final JR 4 6F + guide PROWATER 300 cm recourbé en deux utilisé comme un lasso



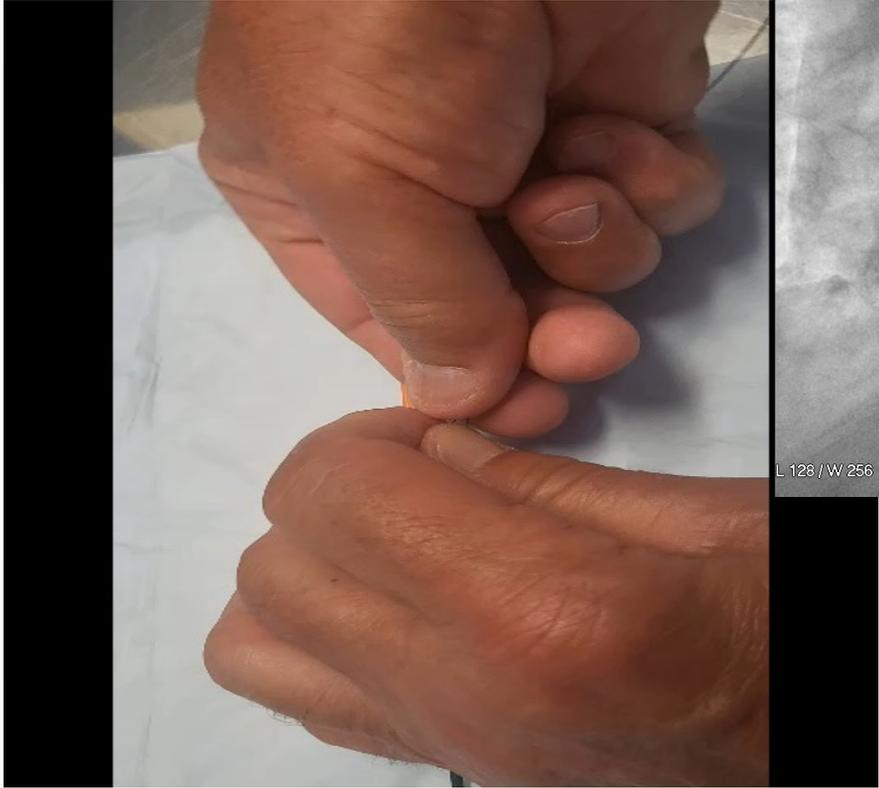

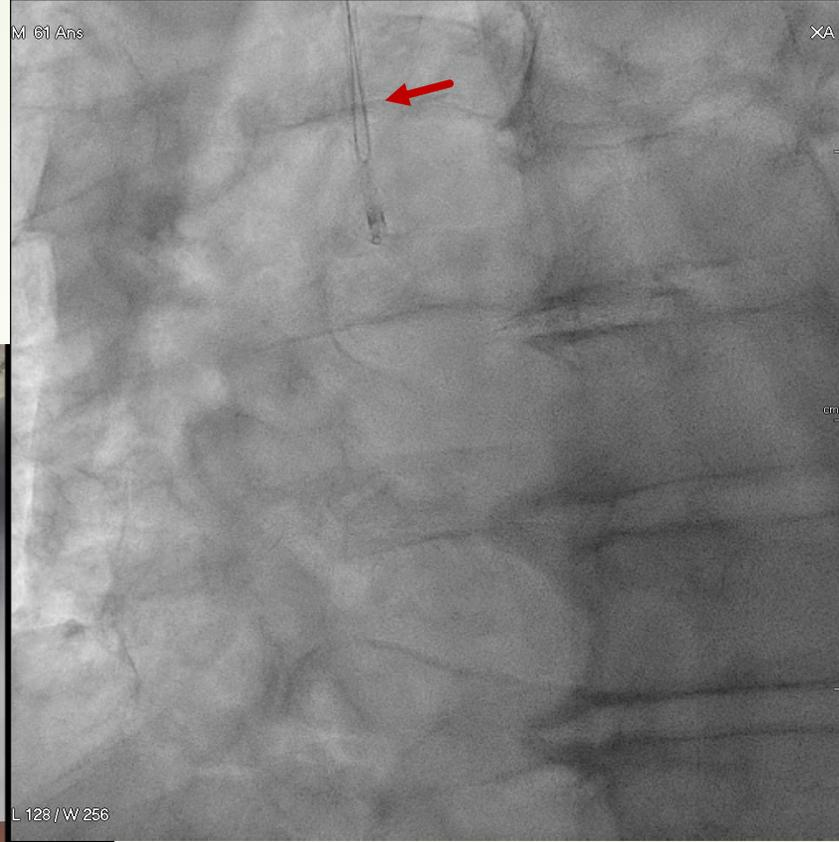

M 61 Ans

XA

L 128 / W 256



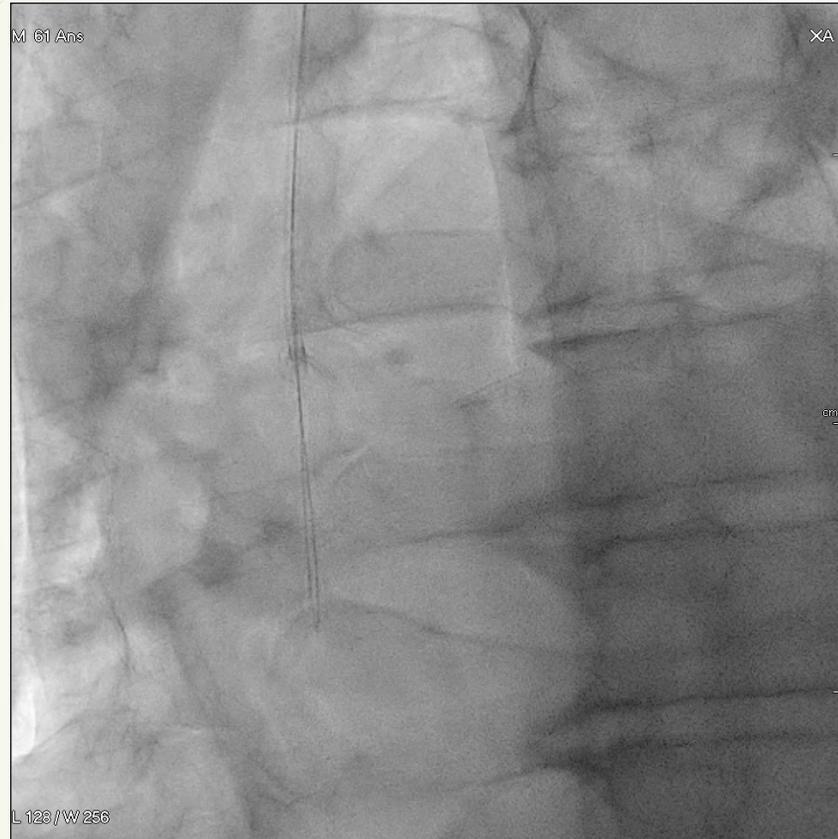

Complication

➔ AU



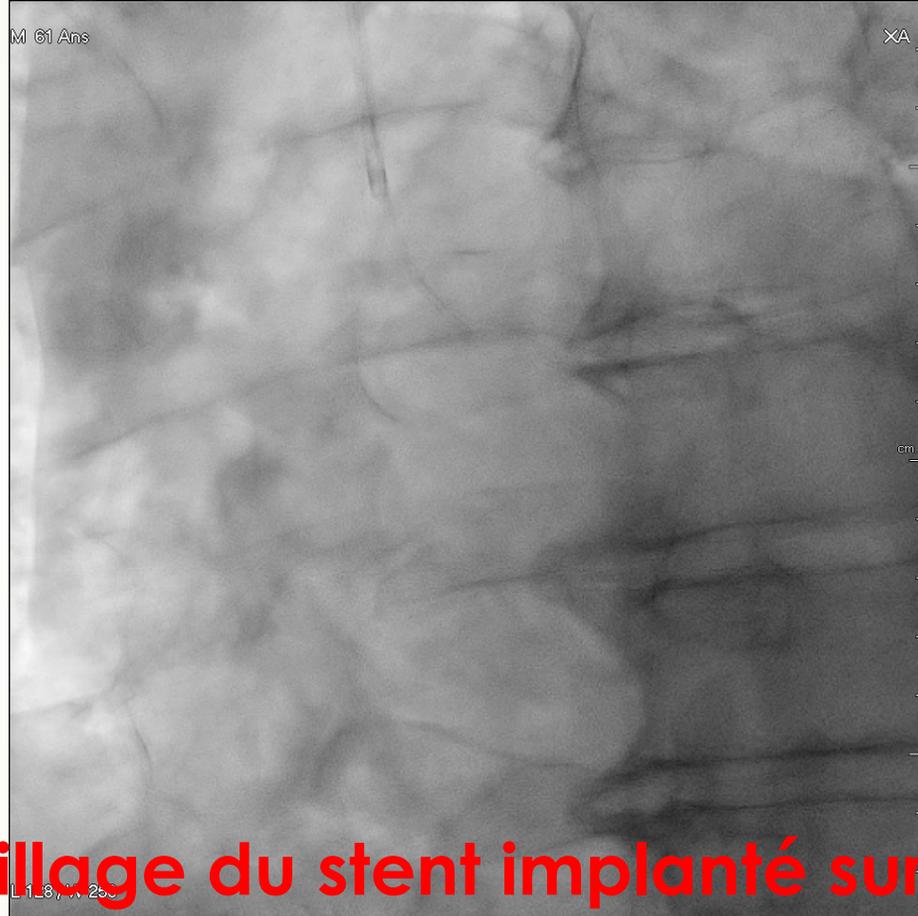

Démaillage du stent implanté sur la CX

Complication

- Stent démaillé mais avec la majeure partie dans la CX et le tronc
- Pas de possibilité d'utiliser un lasso « home made »
- Que faire??
- Technique de « l'entortillement » avec plusieurs guides
- Mise en place d'un nouveau KT et de guides dans l'IVA et la CX





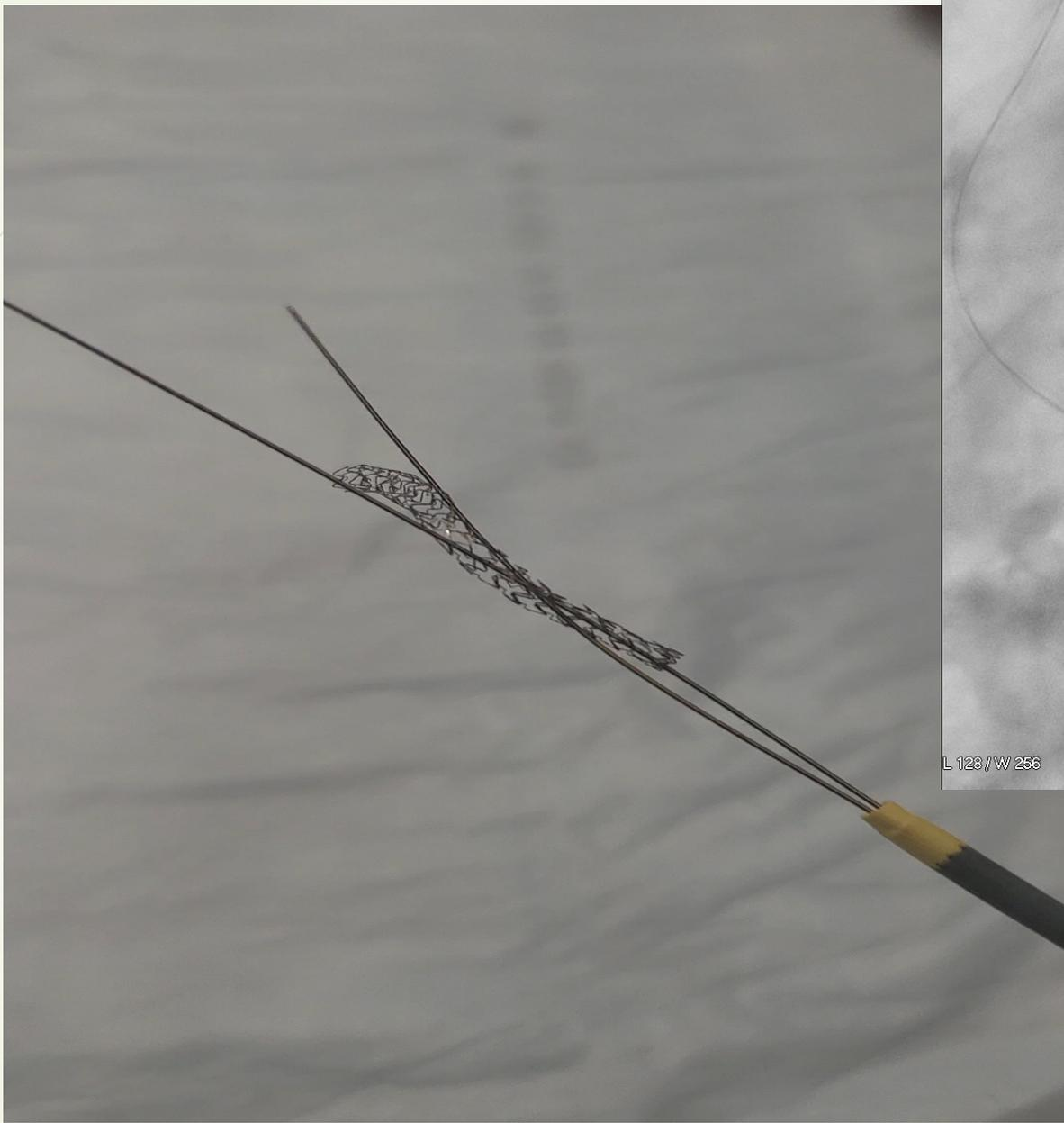

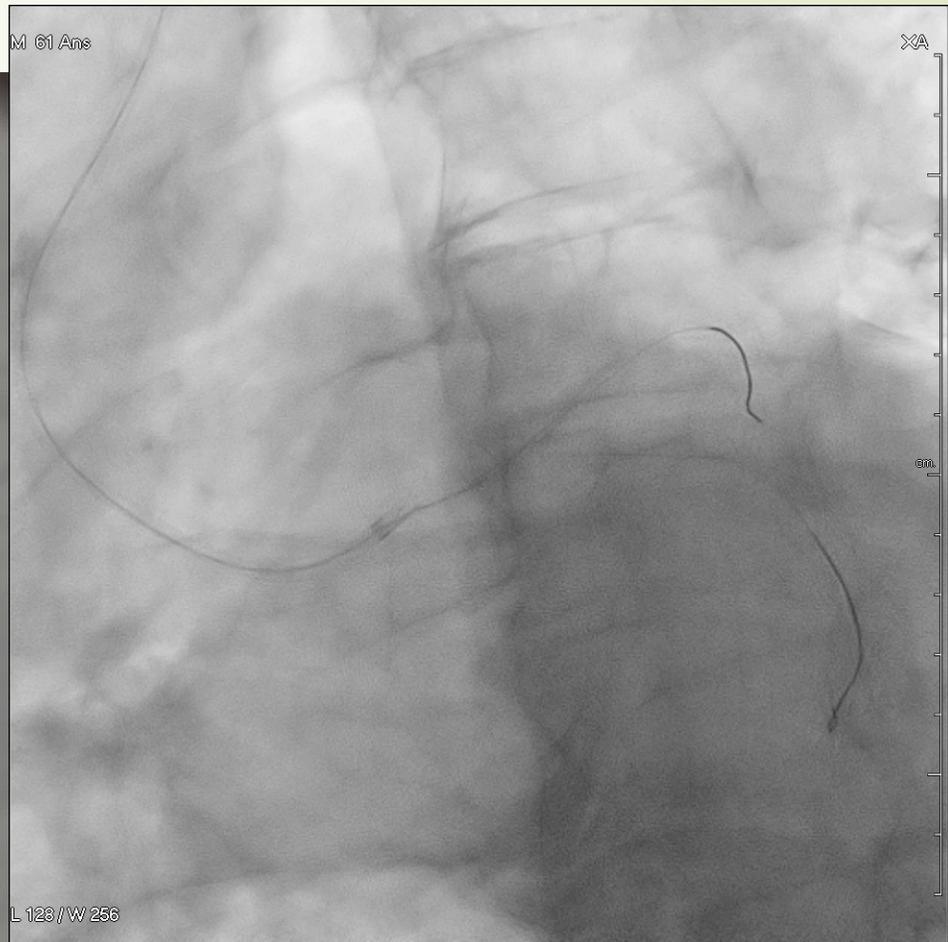

Fin

- Stable
- Retra
- Arrêt
- Résu
- Repr



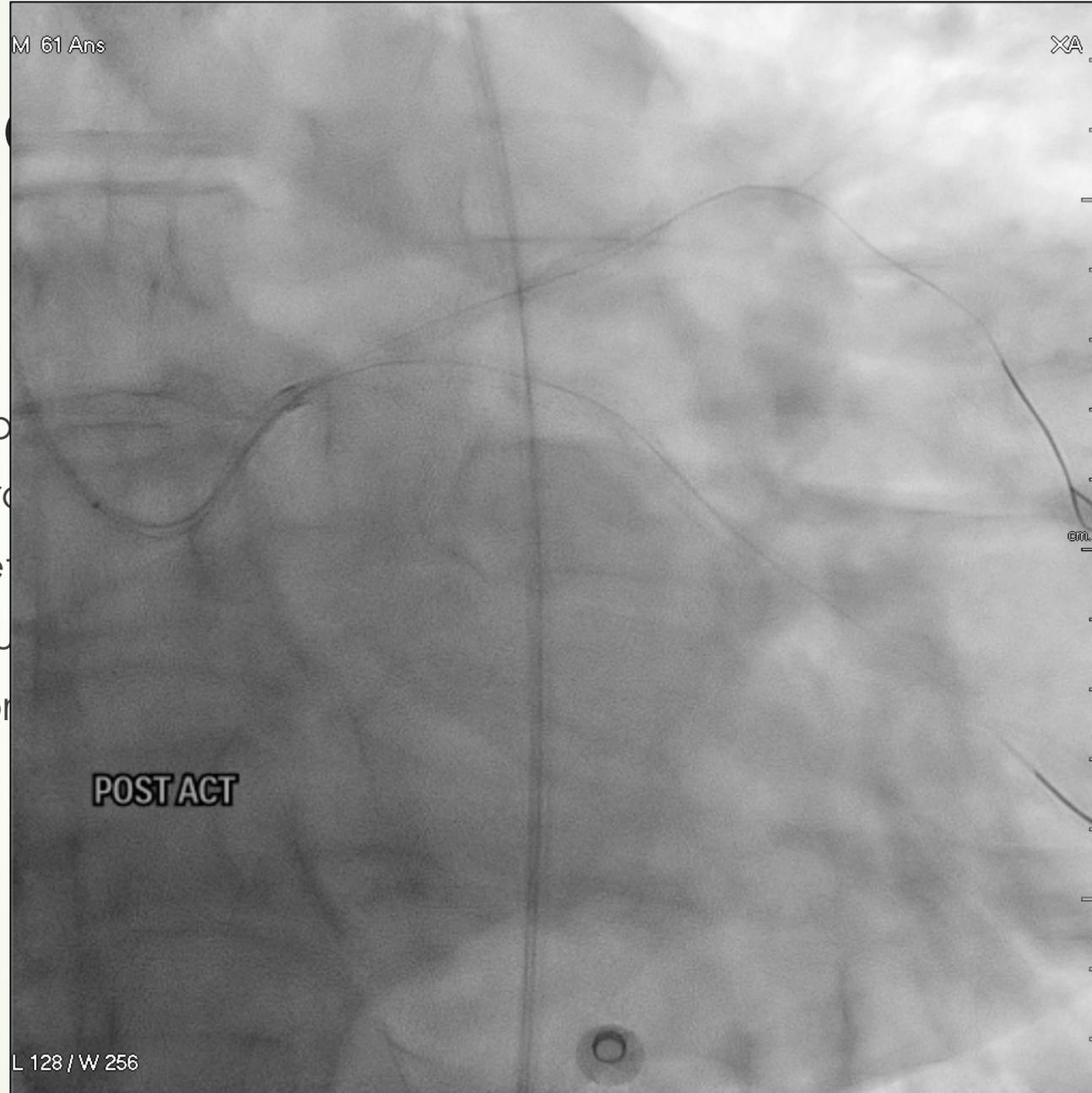

M 61 Ans

XA

POST ACT

L 128 / W 256

maximale

Rôle du paramédical

- Connaissance du cathlab afin de proposer un matériel adapté aux situations et savoir où le trouver
- Réactivité - rapidité
- Concentration et surveillance des paramètres vitaux du patient pendant tout l'examen

Conclusion

- Travailler en salle de coro c'est avant tout travailler en équipe
- Chacun contribue au bon déroulement de l'examen



MERCI DE VOTRE ATTENTION