

**IL N'EST JAMAIS TROP TARD
POUR BIEN FAIRE !....**

Bernard KARSENTY
HOPITAL PRIVE SAINT MARTIN – PESSAC

APPAC - 06 JUIN 2018



Aout 2017

- Hospitalisée en urgence pour angor évoluant depuis plusieurs jours
- HTA
- ECG : modifications en antérieur
- SCA Tropono+ semi récent

**Mme B. a un excellent état général
mais**

100 ANS !

QU'AURIEZ-VOUS FAIT ?









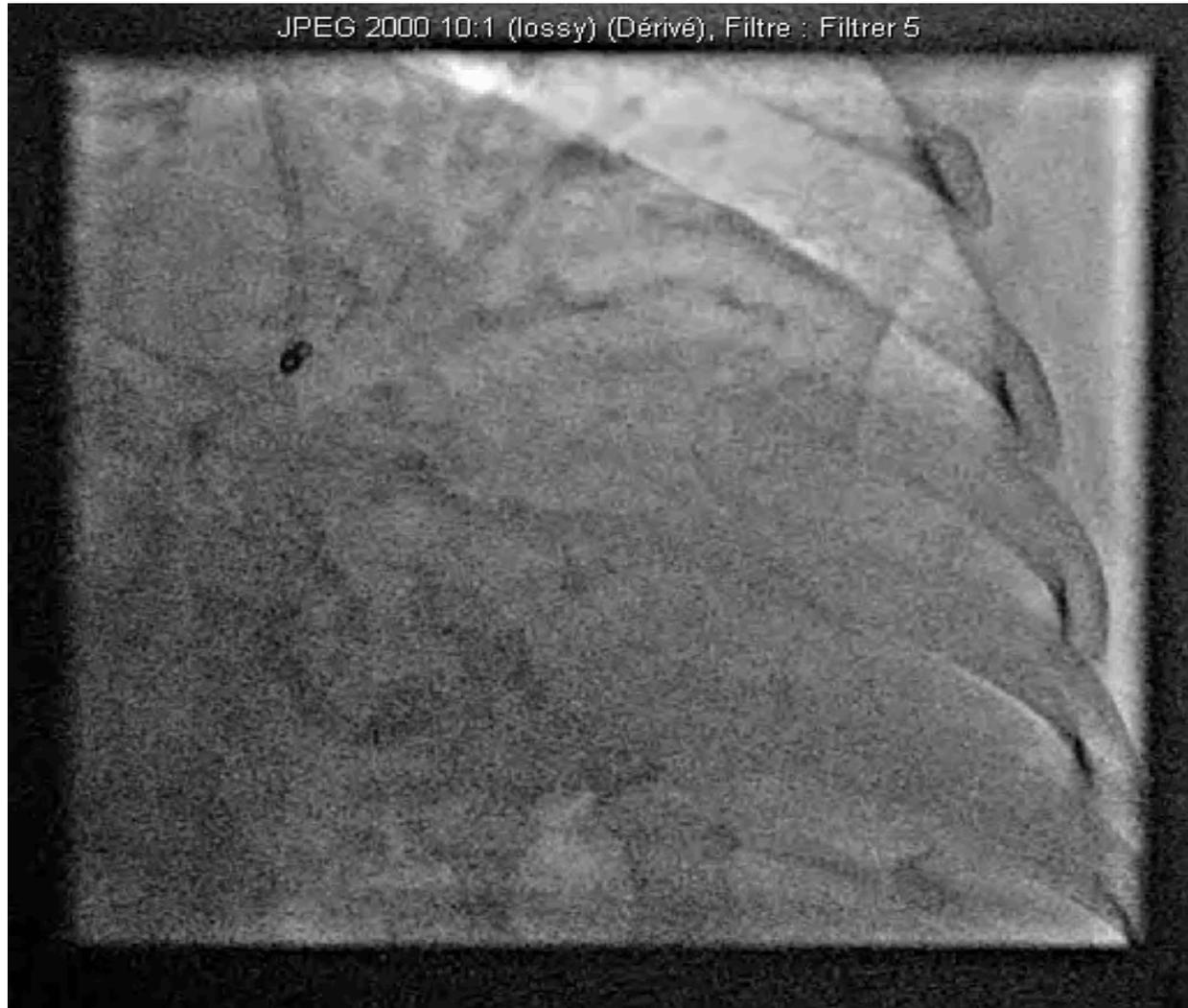

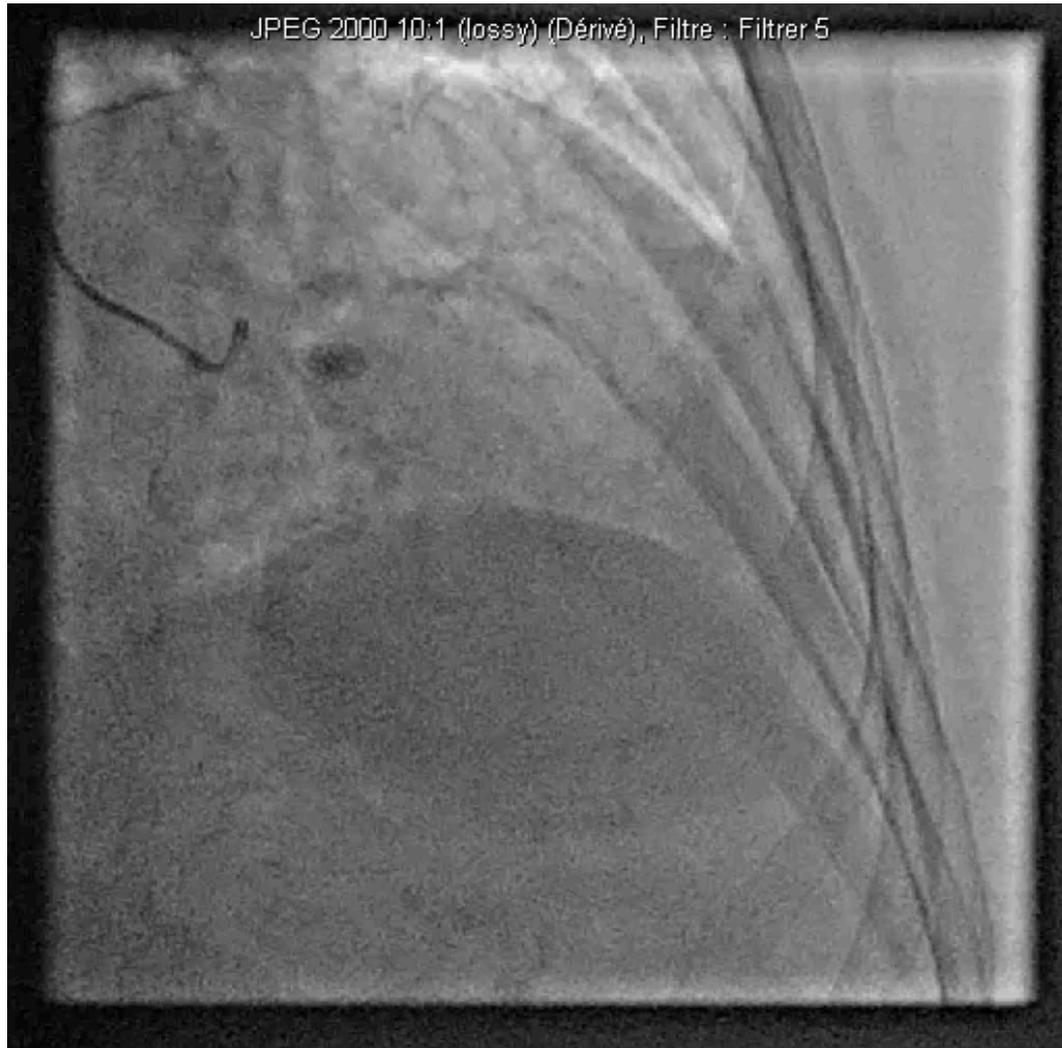

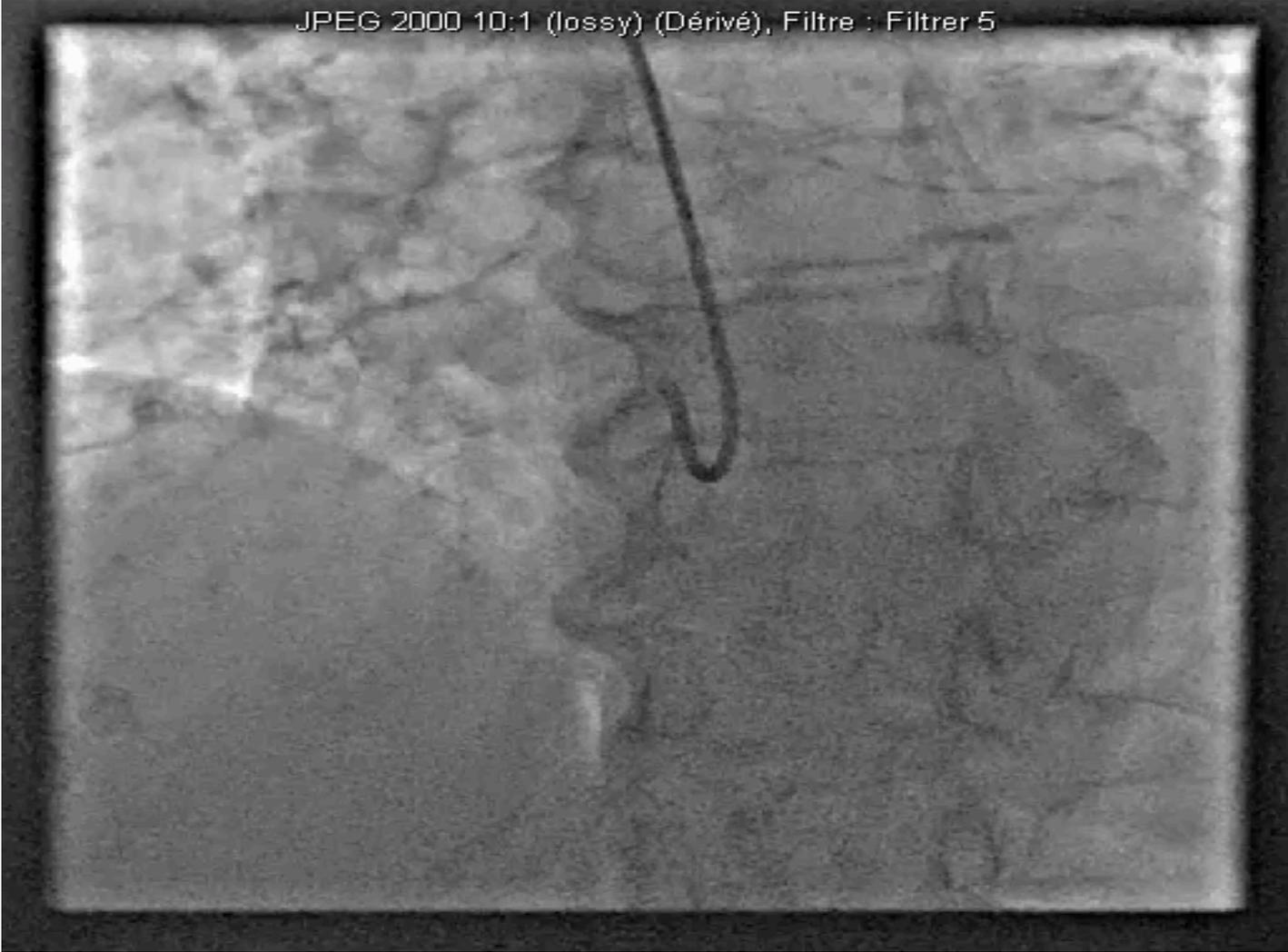

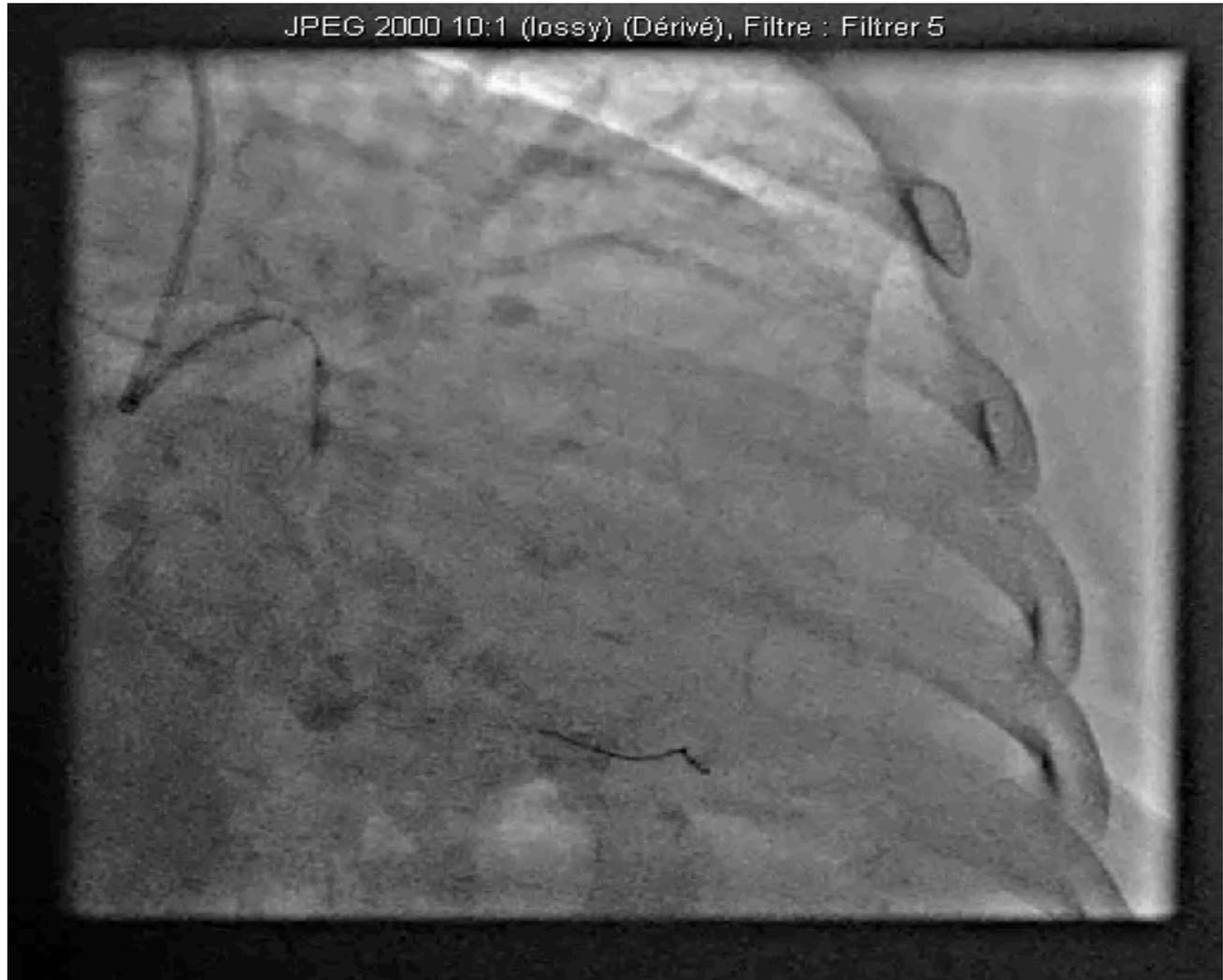

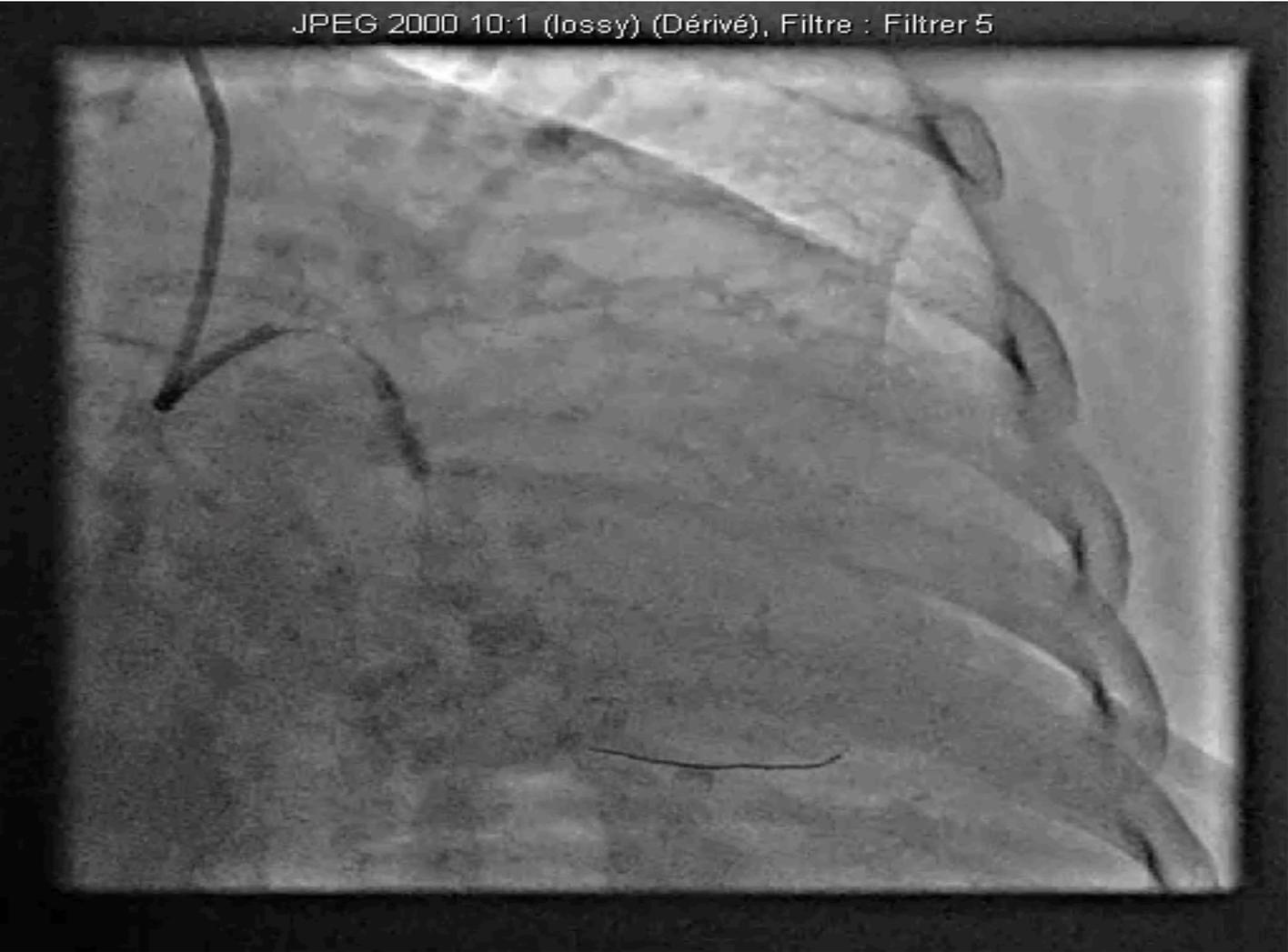

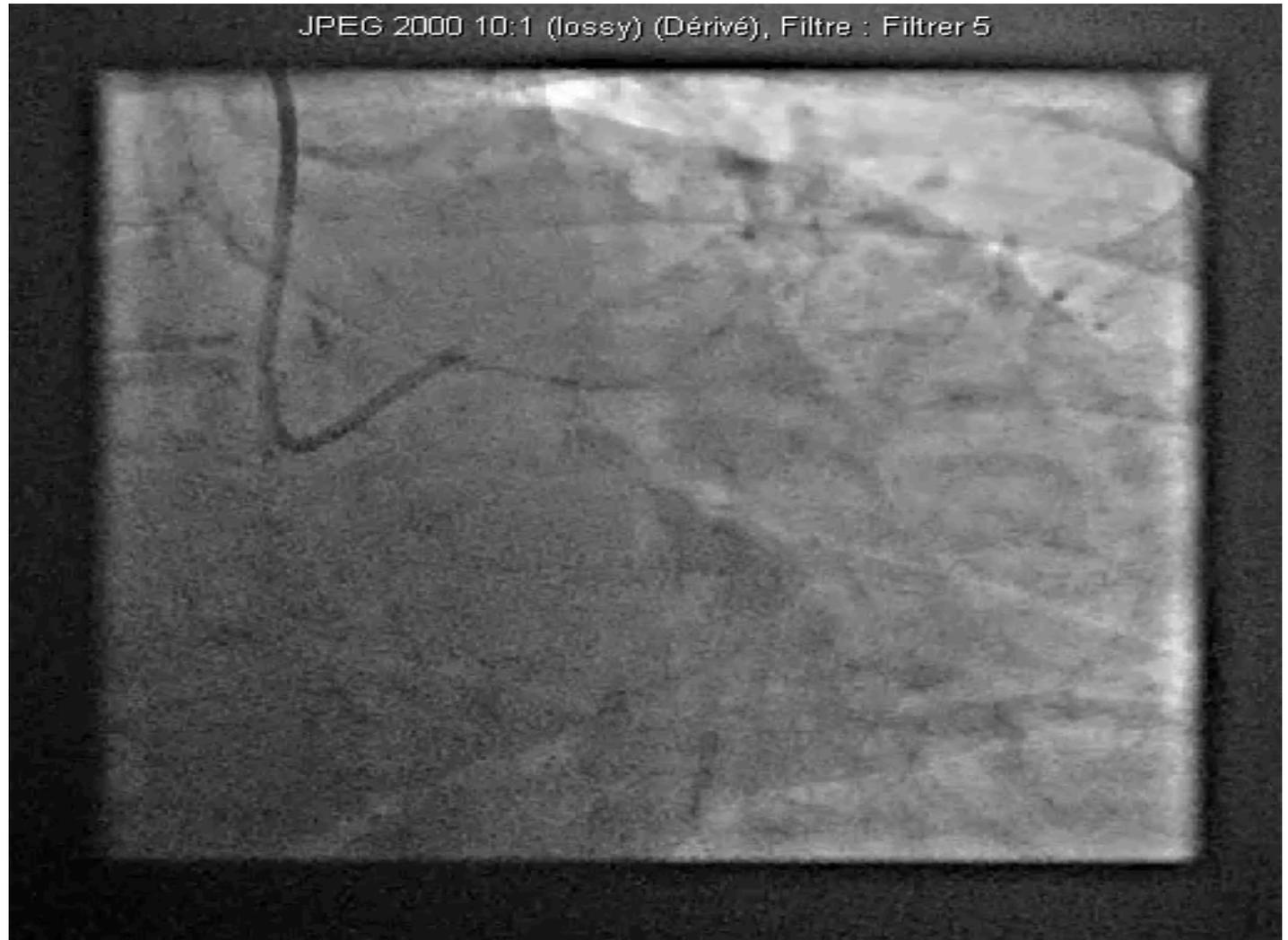

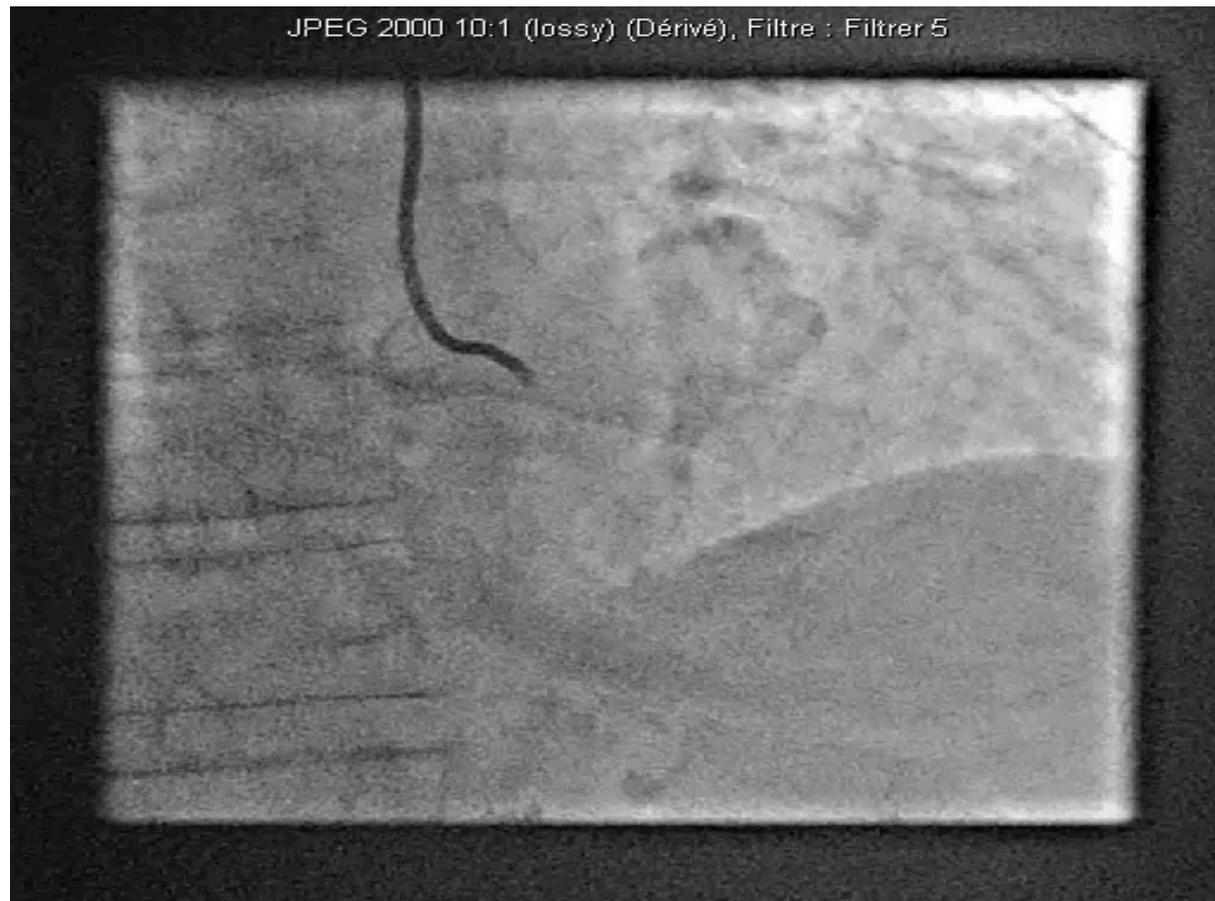

JPEG 2000 10:1 (lossy) (Dérivé), Filtre : Filtrer 5





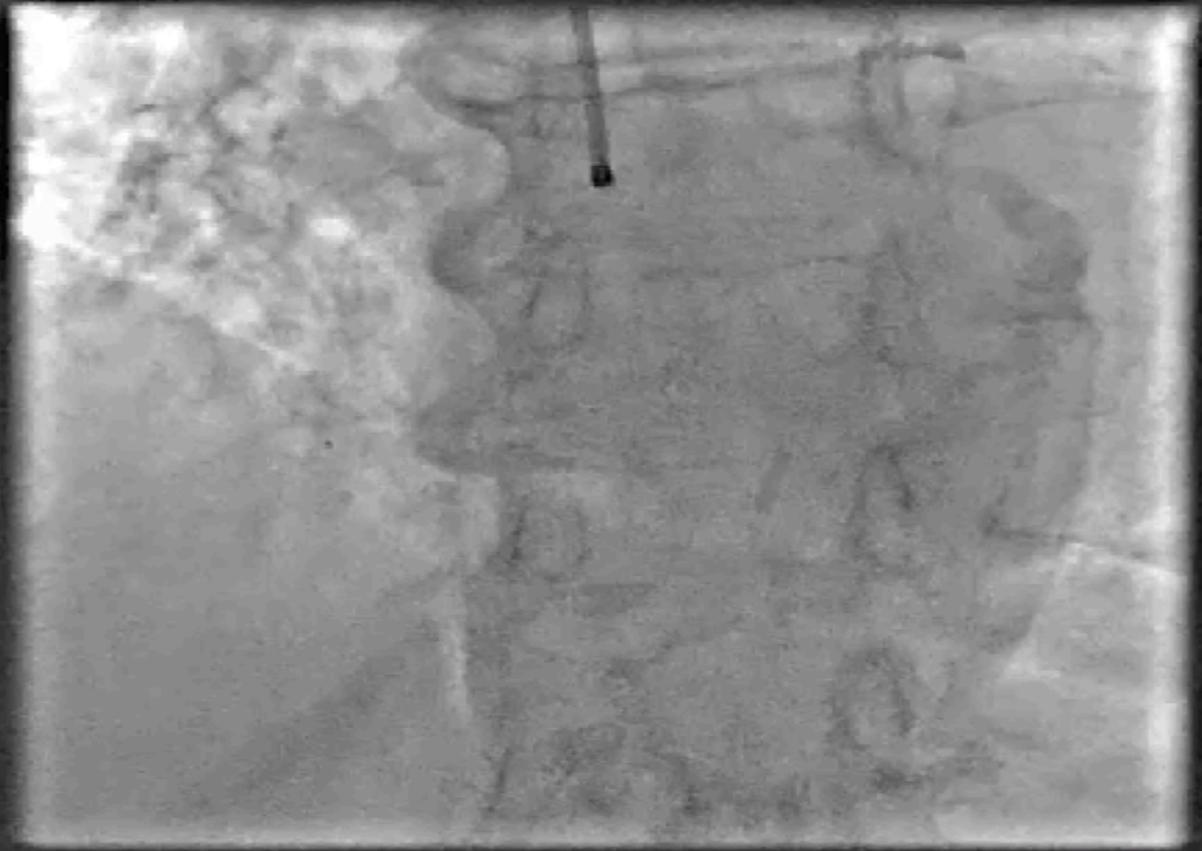

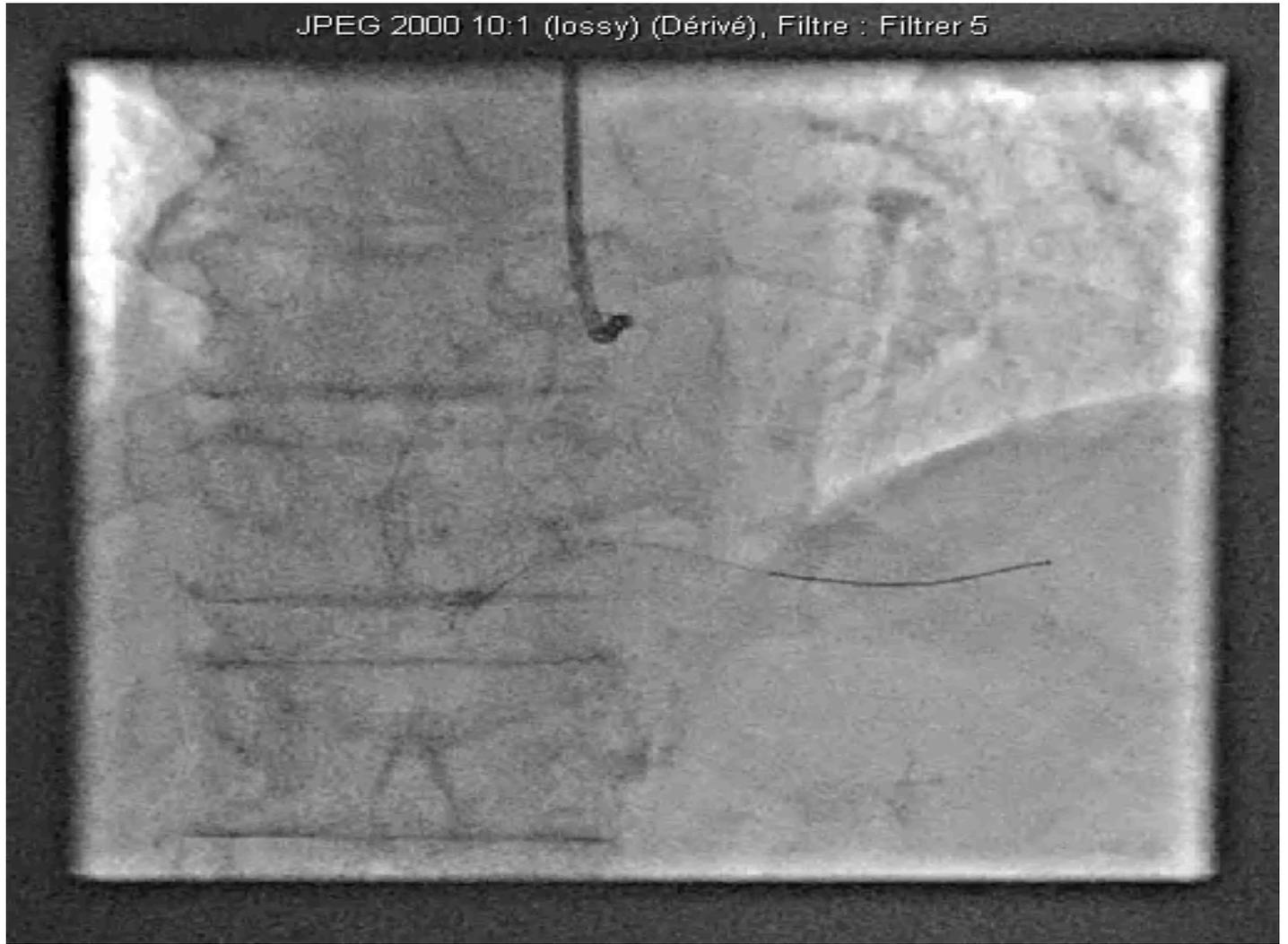

- DUREE DE LA PROCEDURE : 2h
- QUANTITE D'IODE : 240 ml
- CD : 3 D.E.S
CX : 1 D.E.S
- PLAVIX-ASPIRINE PENDANT 6 MOIS



Février 2018

- **RECURRENCES ANGINEUSES
AGGRAVATIVES QUOTIDIENNES
SPONTANÉES ET D'EFFORT**
- **SCINTI : POSITIVE EN ANTERIEUR +++**





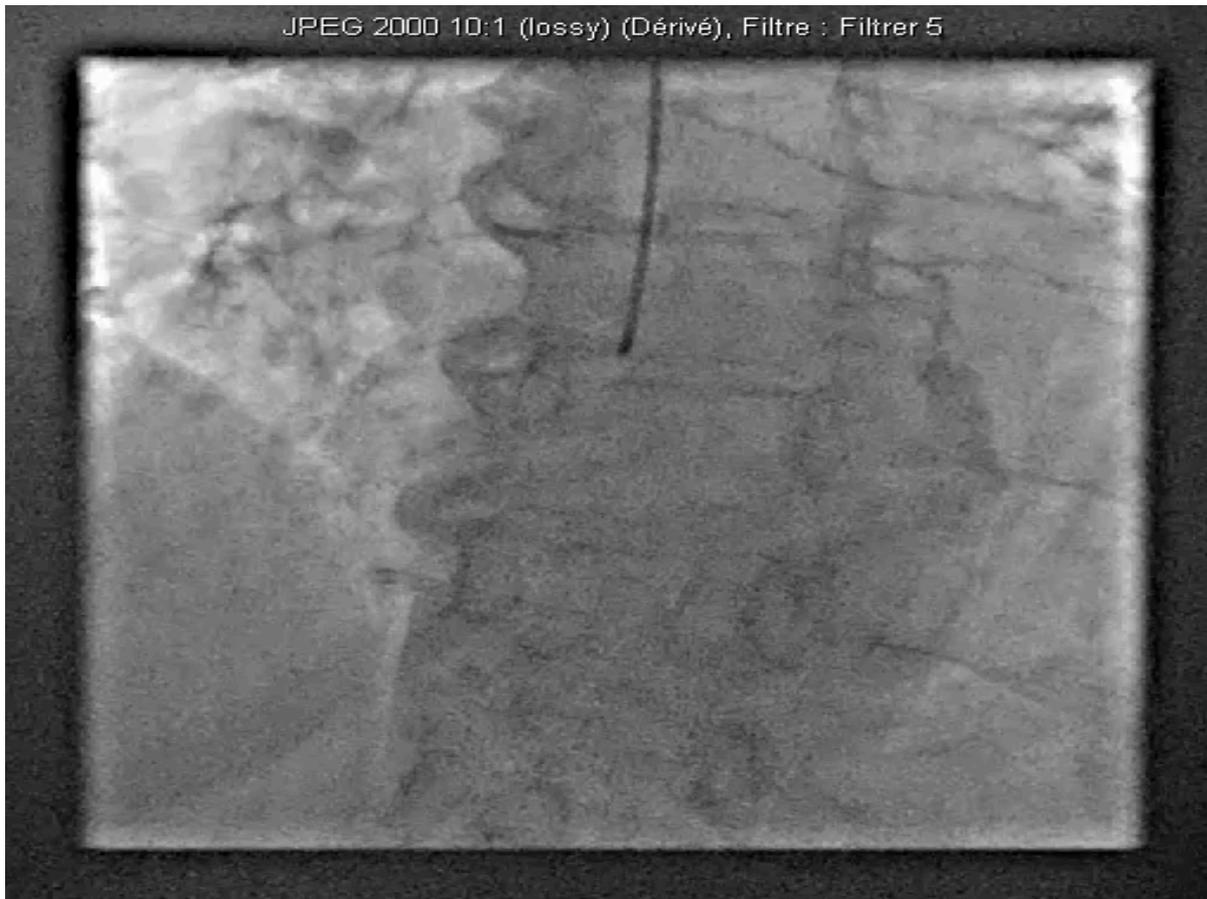

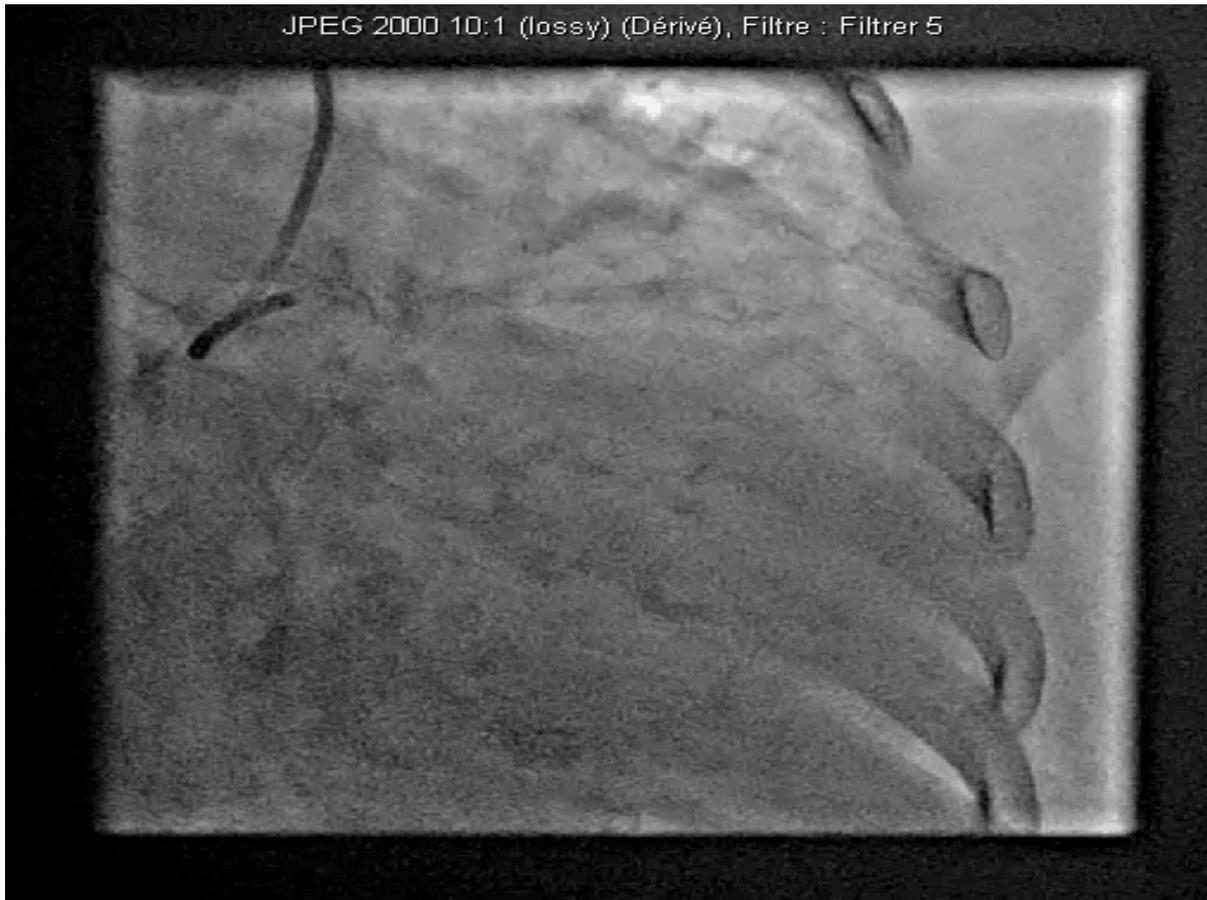

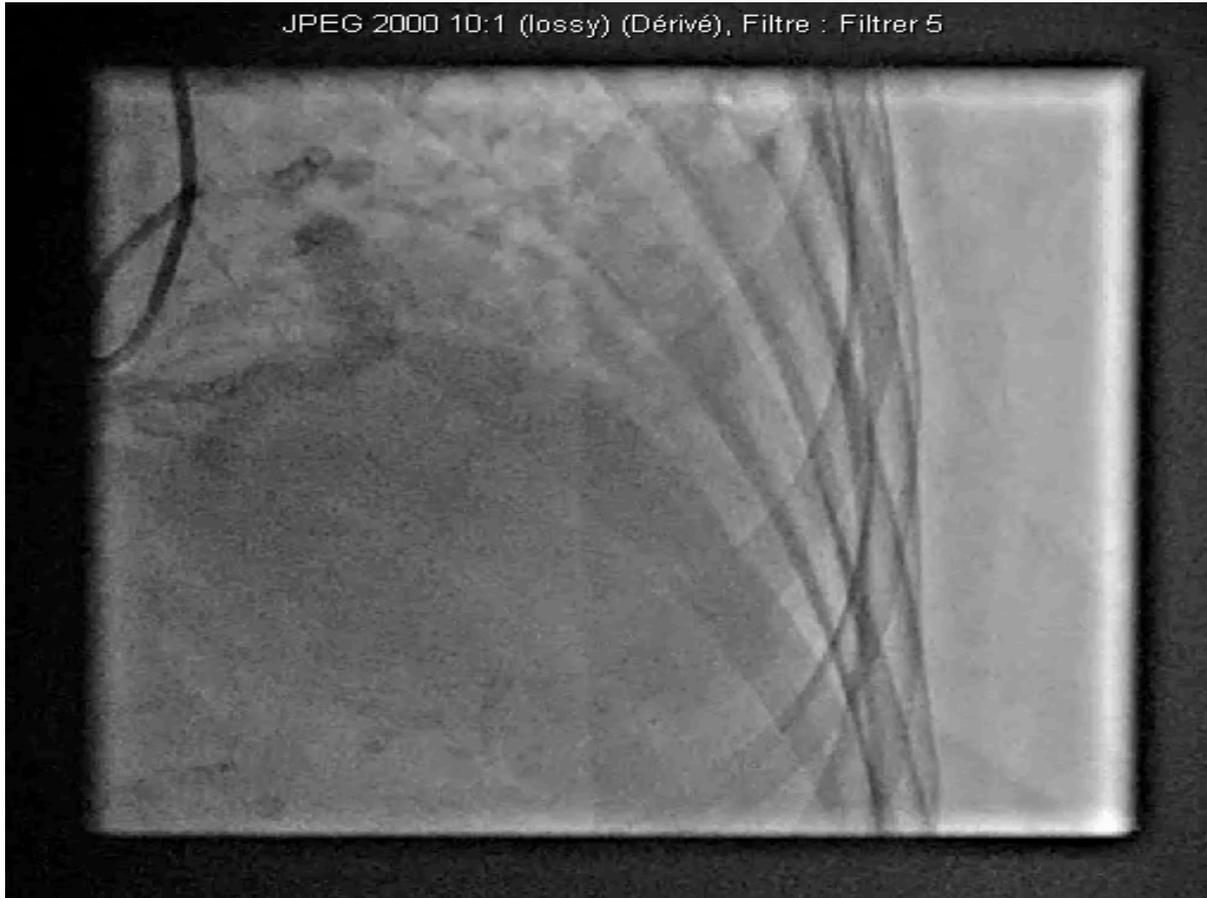

QU'AURIEZ-VOUS FAIT ?











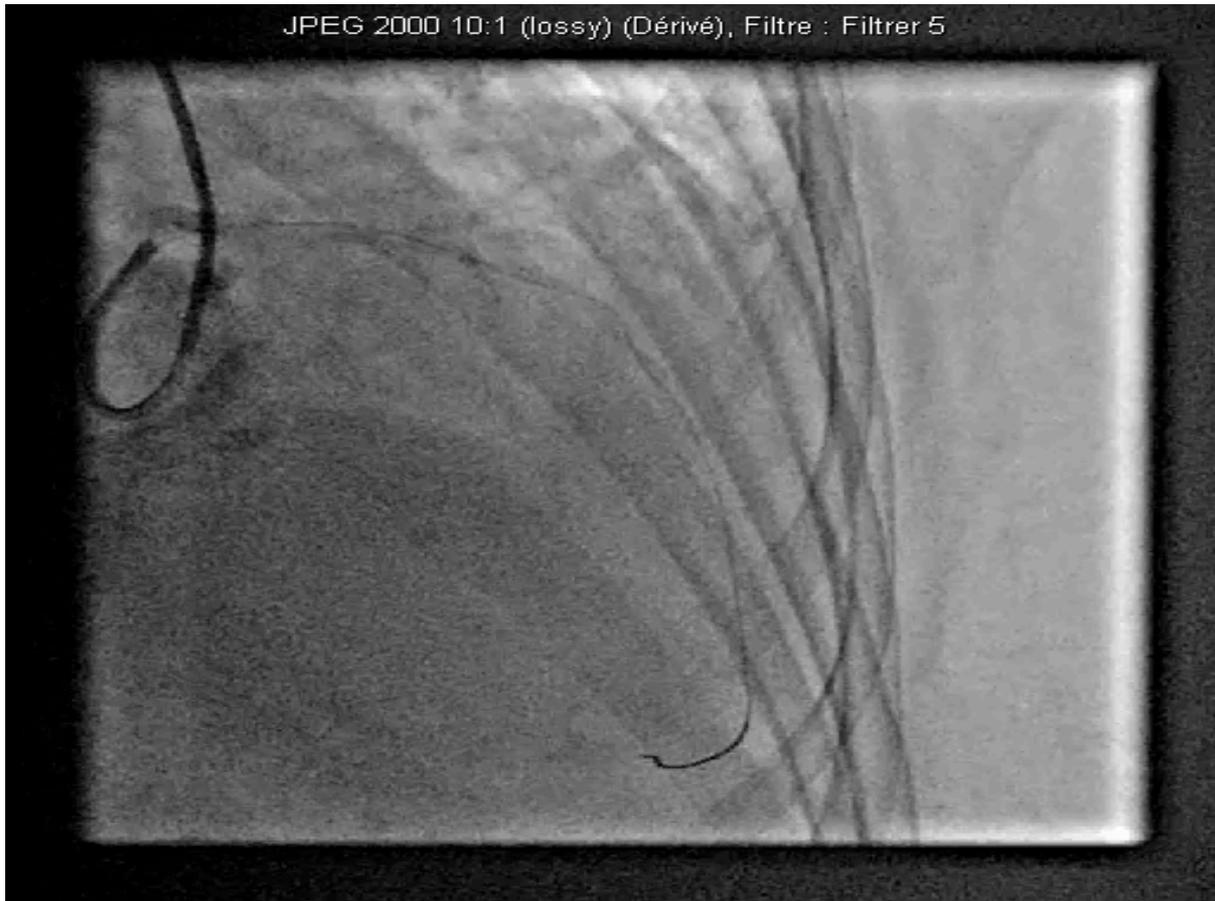

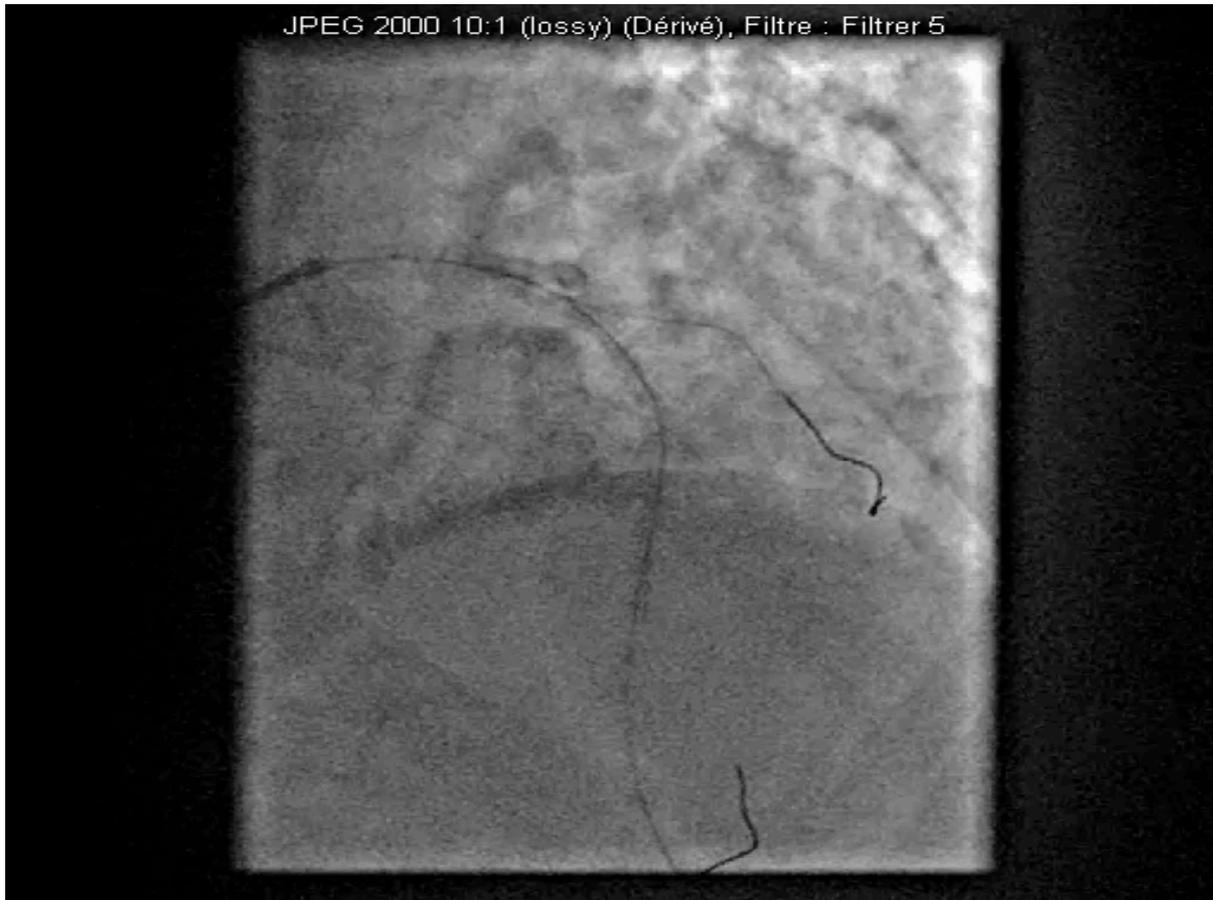

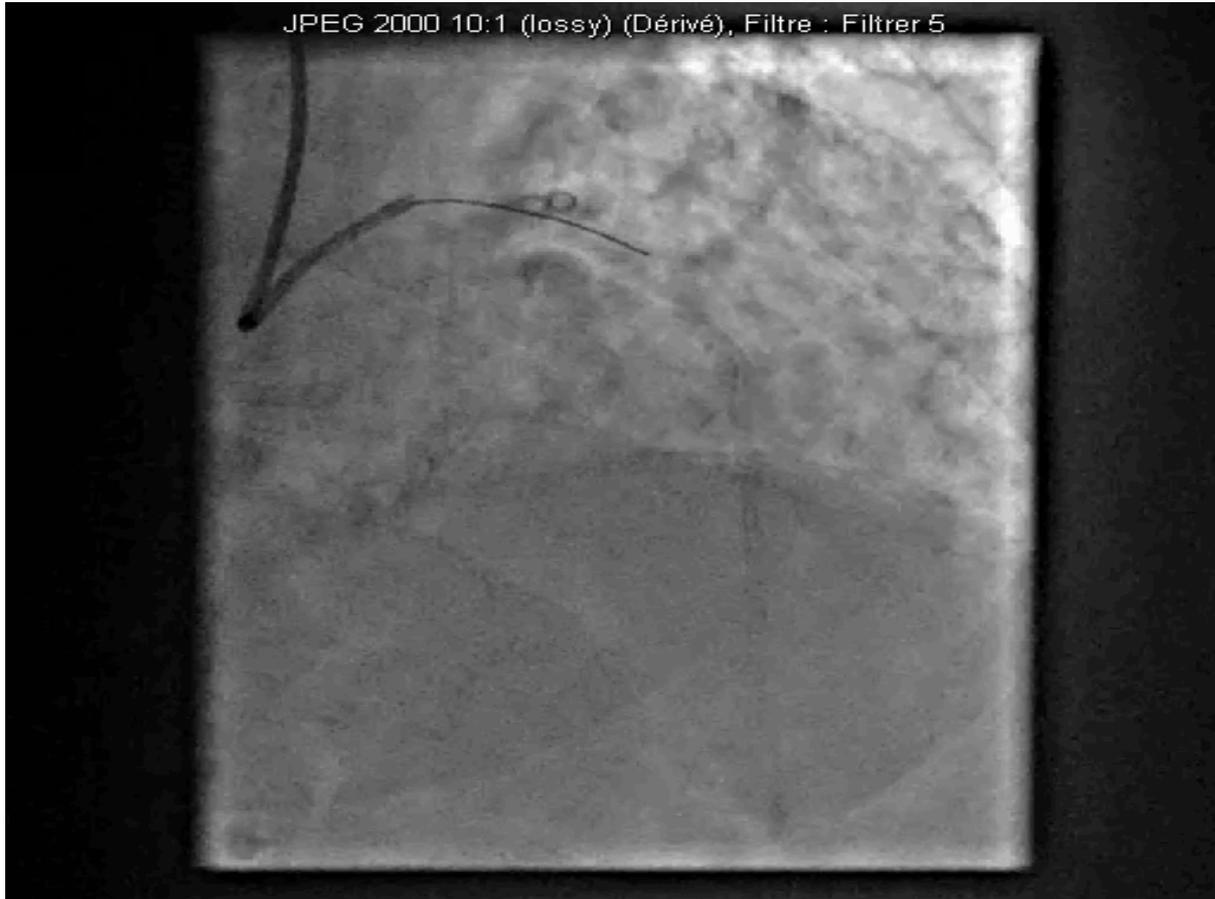

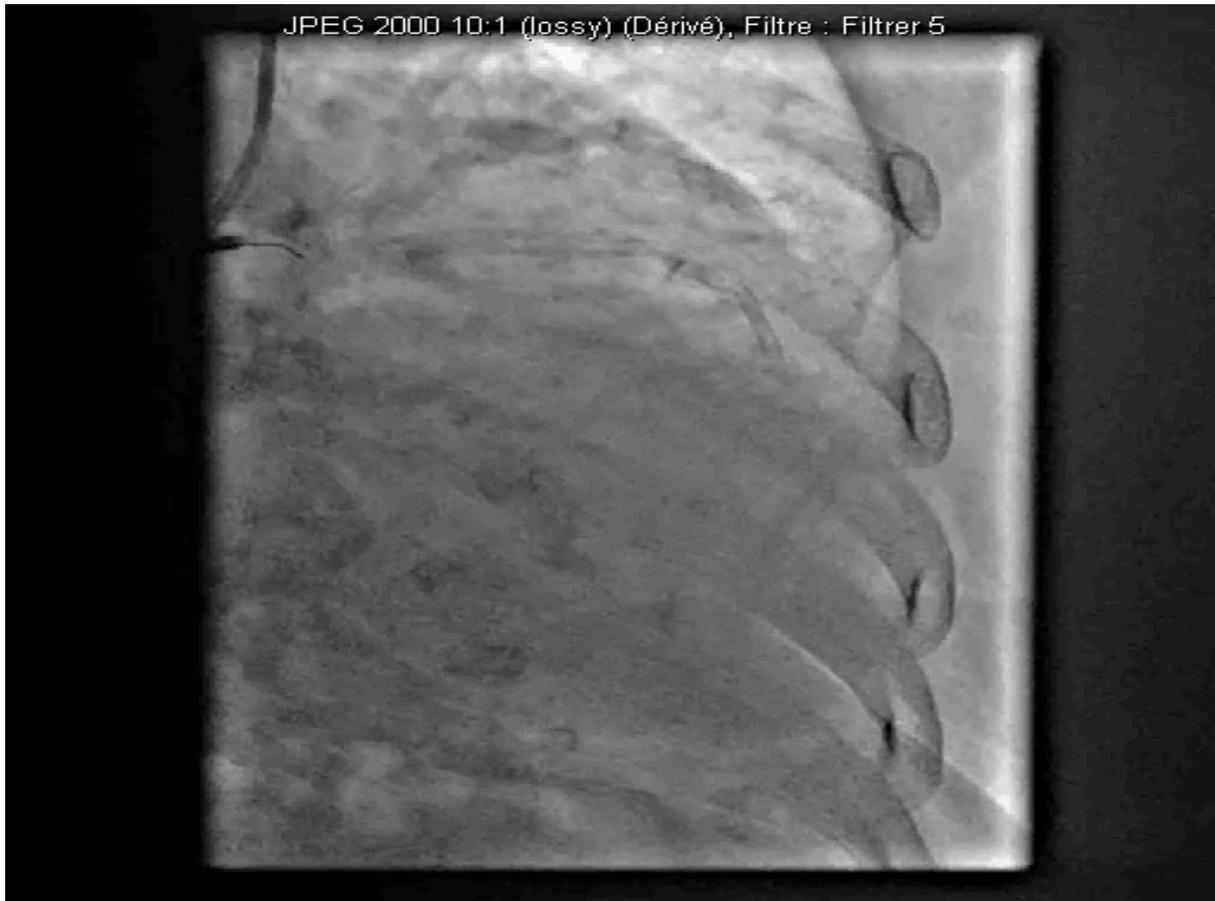

09 Février 2018

- DUREE DE PROCEDURE : 1H50
- QUANTITE D'IODE : 280 ml
- UTILISATION D'UN SION BLACK +++
- 2 D.E.S LONGS SUR IVA

29 mai 2018





CONCLUSIONS

➤ **Discuter la séquence des gestes d'angioplastie :**

IVA d'emblée ?

➤ **Chez cette centenaire, angioplastie de 3 vaisseaux...**

dont 2 CTO !

➤ **Se fixer un âge limite?**

➤ **Age physiologique +++**





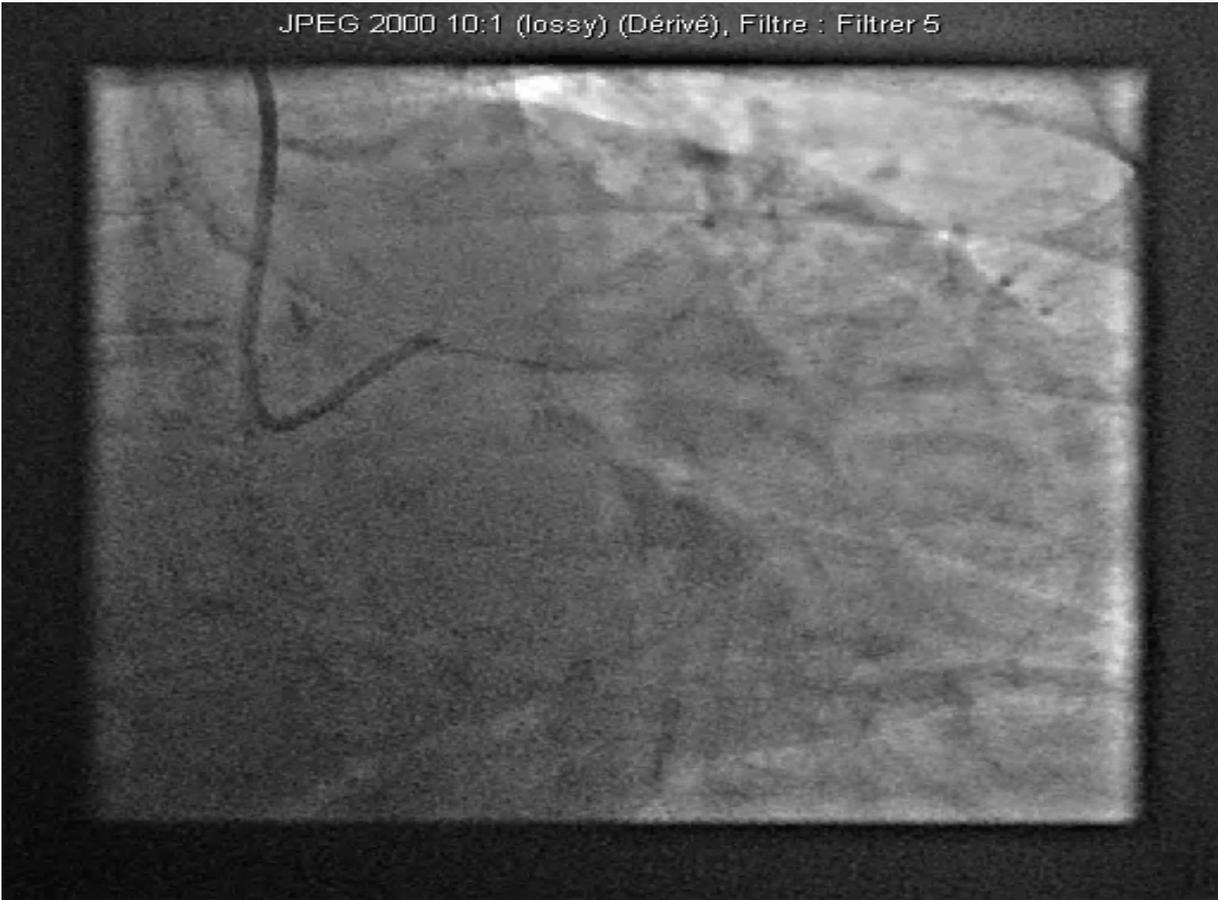

JPEG 2000 10:1 (lossy) (Dérivé), Filtre : Filtrer 5

