



HÔPITAL RICHAUD



LA MAISON DESPAGNE



HÔPITAL ANDRÉ MIGNOT



BÂTIMENT SAU - SAMU 2012

CENTRE HOSPITALIER DE VERSAILLES

De GAUCHE ou de DROITE ? Une vraie question !





Mme L..... Françoise 70 ans

- Pneumopathie atypique en janvier 2007 avec Ventilation assistée et assistance circulatoire par ECMO + décharge VG par voie trans-septale (LA PITIE) pour choc cardiogénique sur myocardite
- CIA résiduelle
- FE = 35% en mai 2007 → FE = 60% en Septembre 2007
- Pneumopathie interstitielle avec fibrose (CORTANCYL et IMUREL)



Mme L..... Françoise 70 ans

- Pneumopathie interstitielle avec fibrose (CORTANCYL et IMUREL)
- Porteuse d'un PACEMAKER implanté le 3 décembre 2007 pour syncope

AVANT-PM

Intervalles: QRS -3 °
RR 706 ms T 165 °
P 108 ms
PQ 160 ms P (II) 0.11 mV
QRS 148 ms S (V1) -2.21 mV
QT 392 ms R (V5) 0.48 mV
QTc 467 ms Sokol. 3.02 mV

BLOC DE BRANCHE GAUCHE

5.73

RAPPORT NON-CONFIRME

10 mm/mV

10 mm/mV



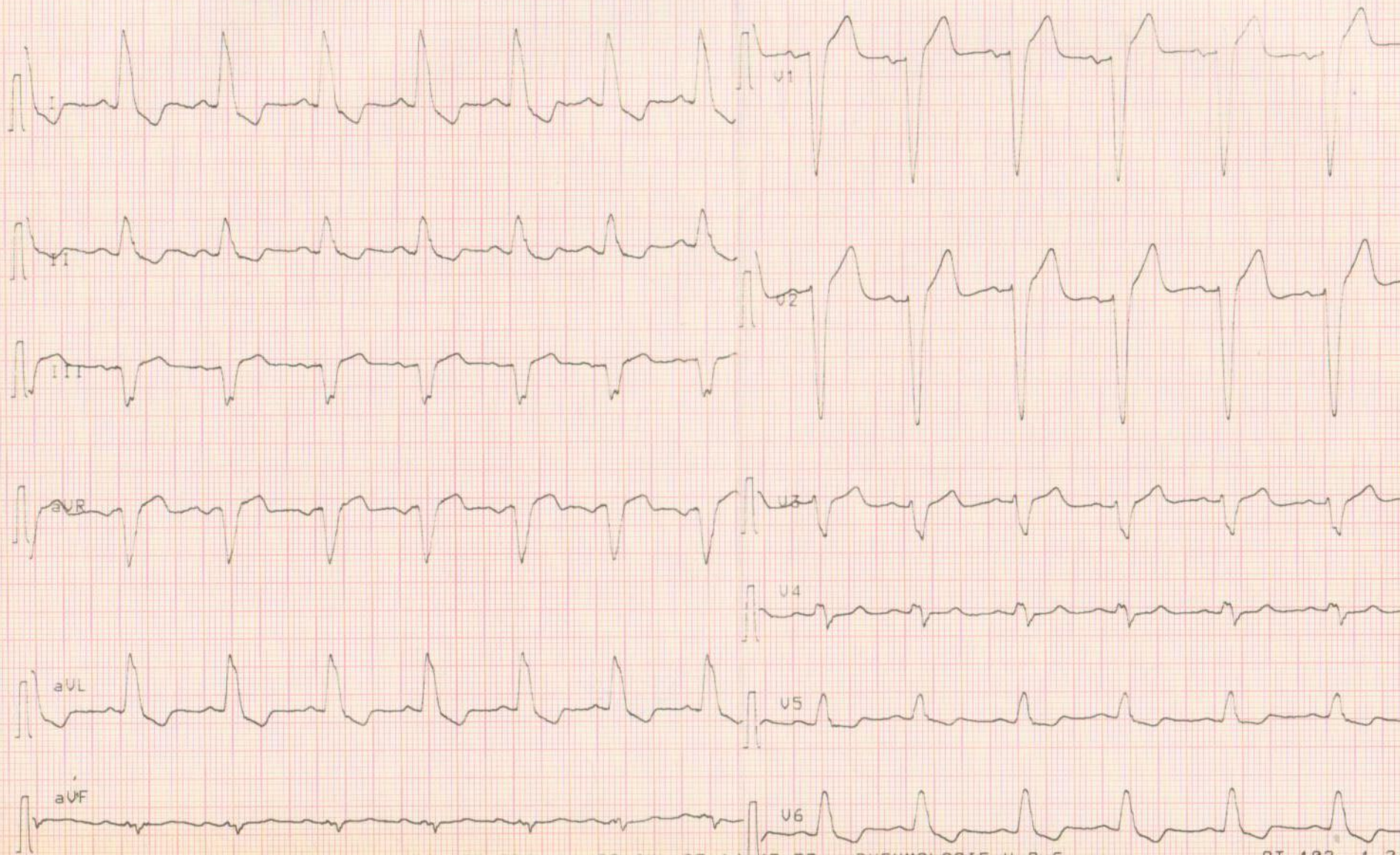

POST-PM

RR 999 ms T 23 ° 5.73
P 52 ms
PQ 98 ms P (II) - mV
QRS 78 ms S (V1) -0.20 mV
QT 430 ms R (V5) - mV
QTC 434 ms Sokol. 0.55 mV

RAPPORT NON-CONFIRME

10 mm/mV

10 mm/mV



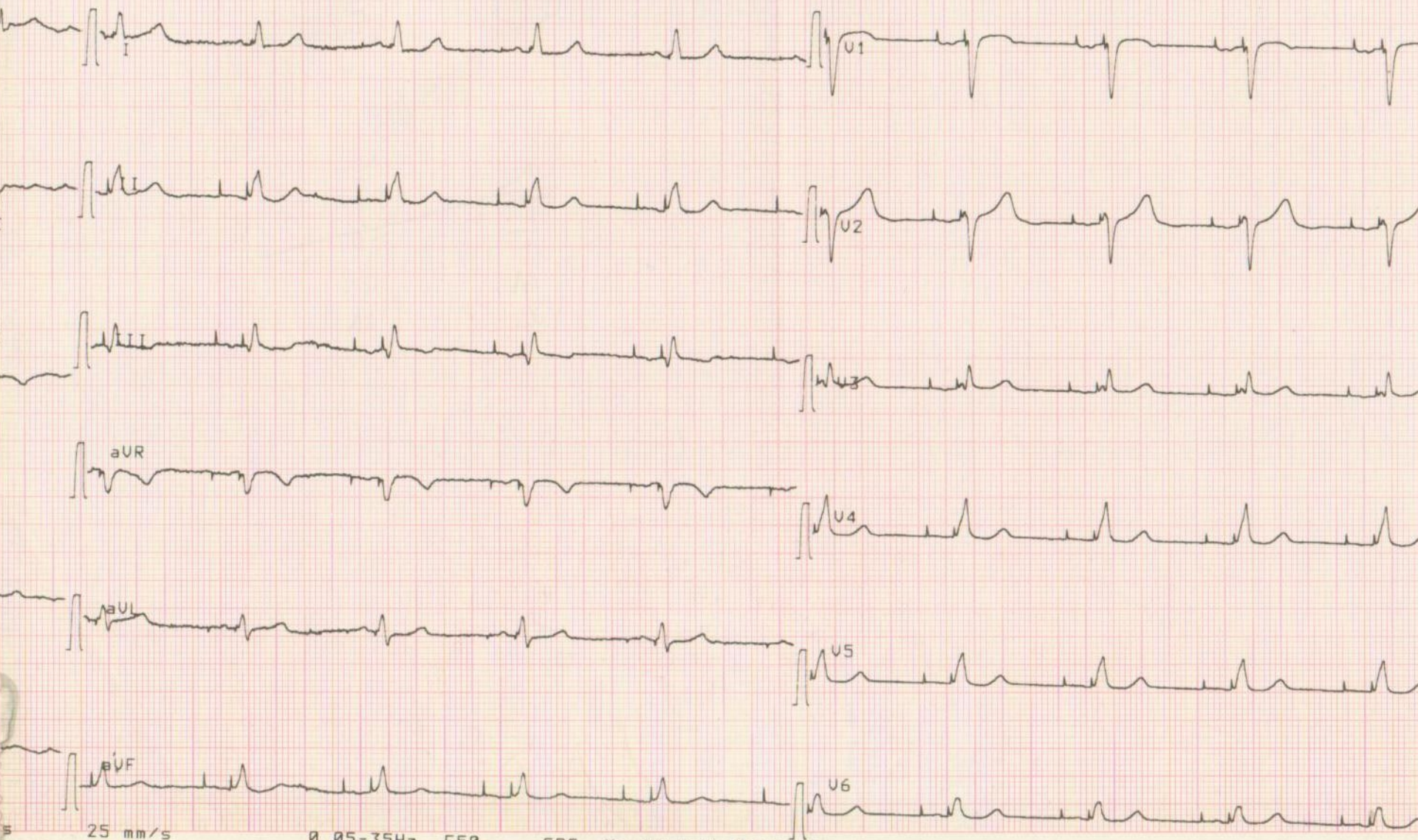

0.05-35Hz F50

SBS Ma 07-AVR-09 08:18:25

PNEUMOLOGIE H.D.S.

Mme L..... Françoise 70 ans

- Suivi PNEUMOLOGIQUE
- Hospitalisation en FEVRIER 2014 pour suivi de sa fibrose pulmonaire



Mme L..... Françoise 70 ans

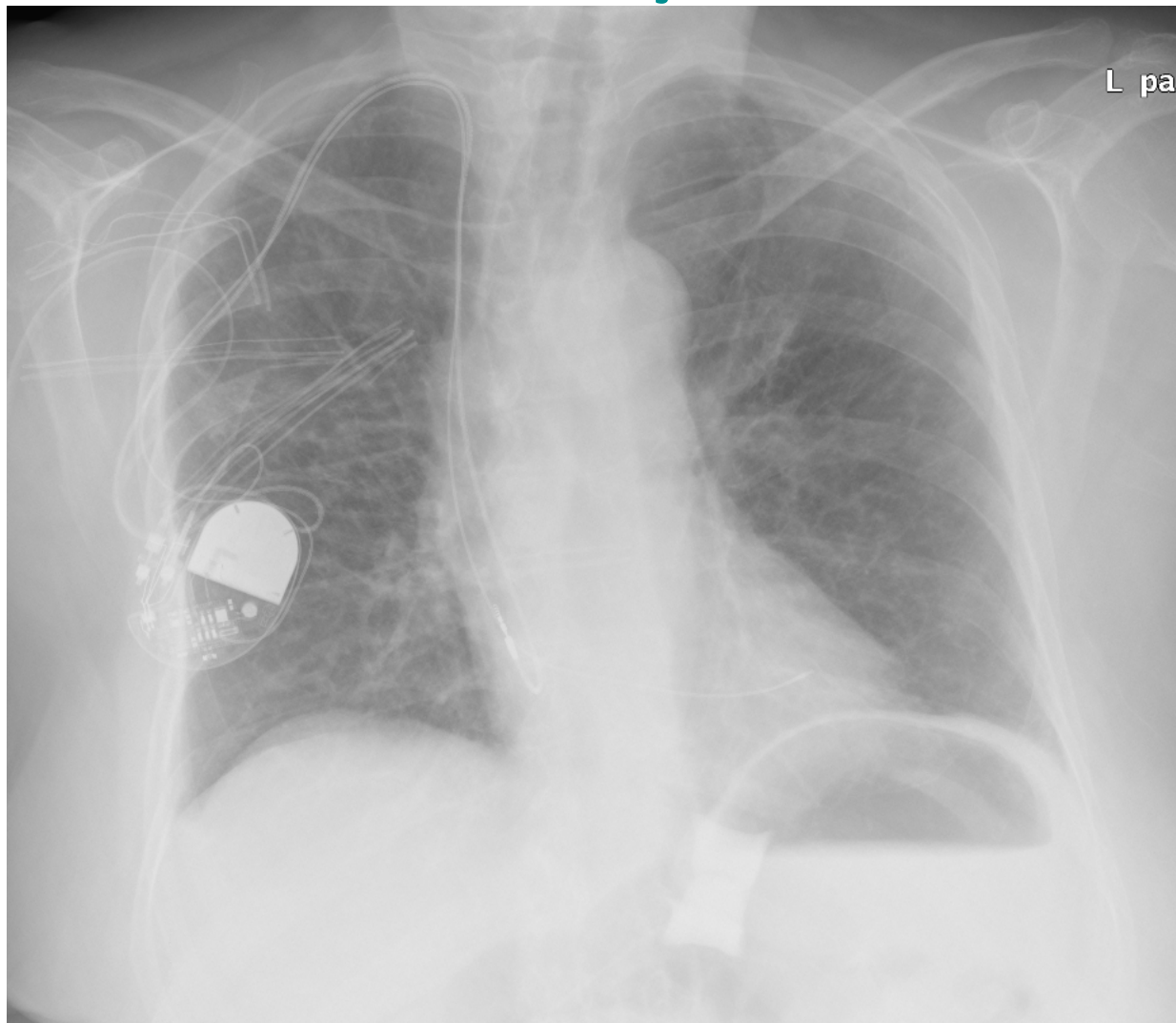

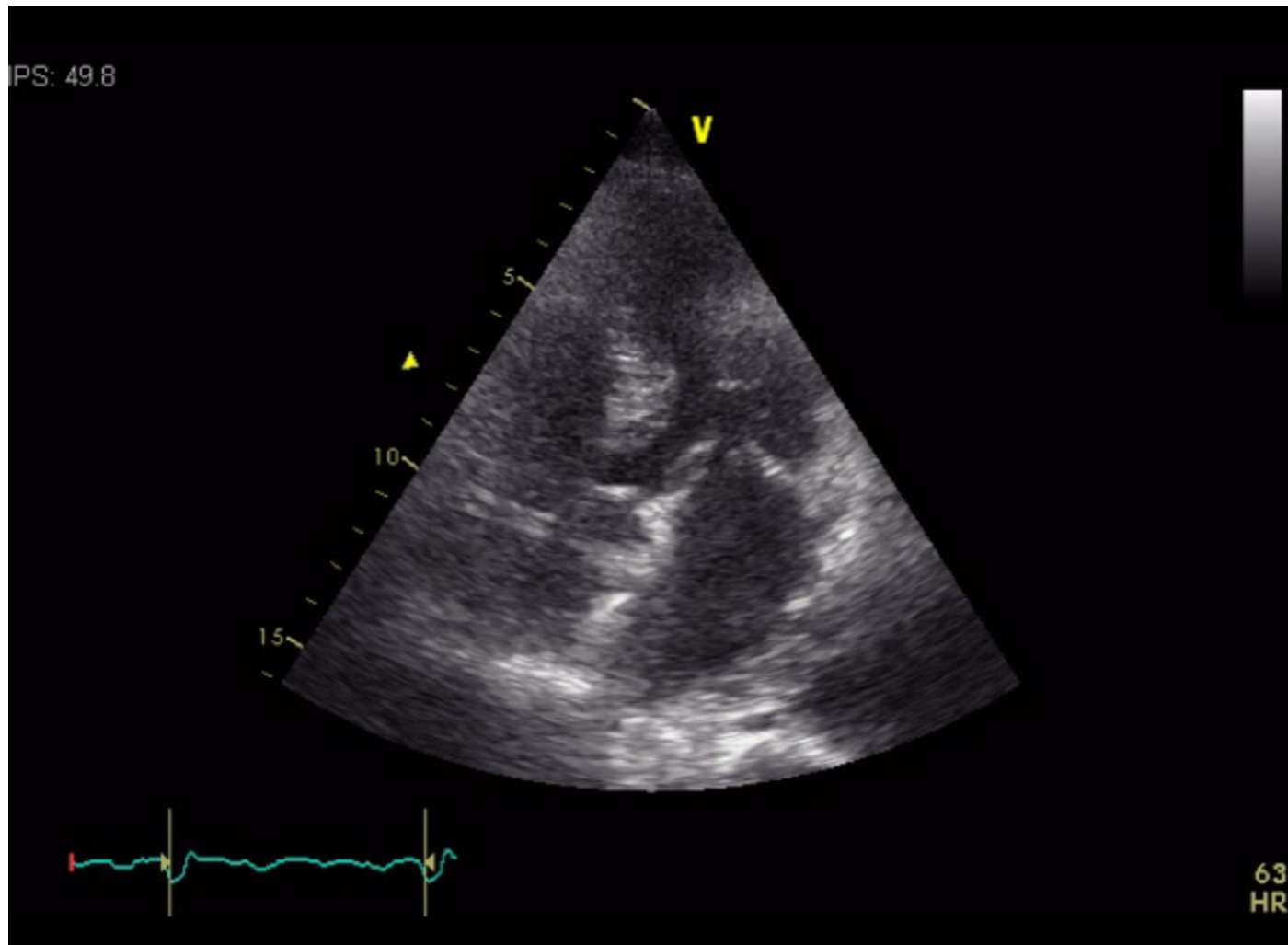

Mme L..... Françoise 70 ans

Quel est votre diagnostic ???



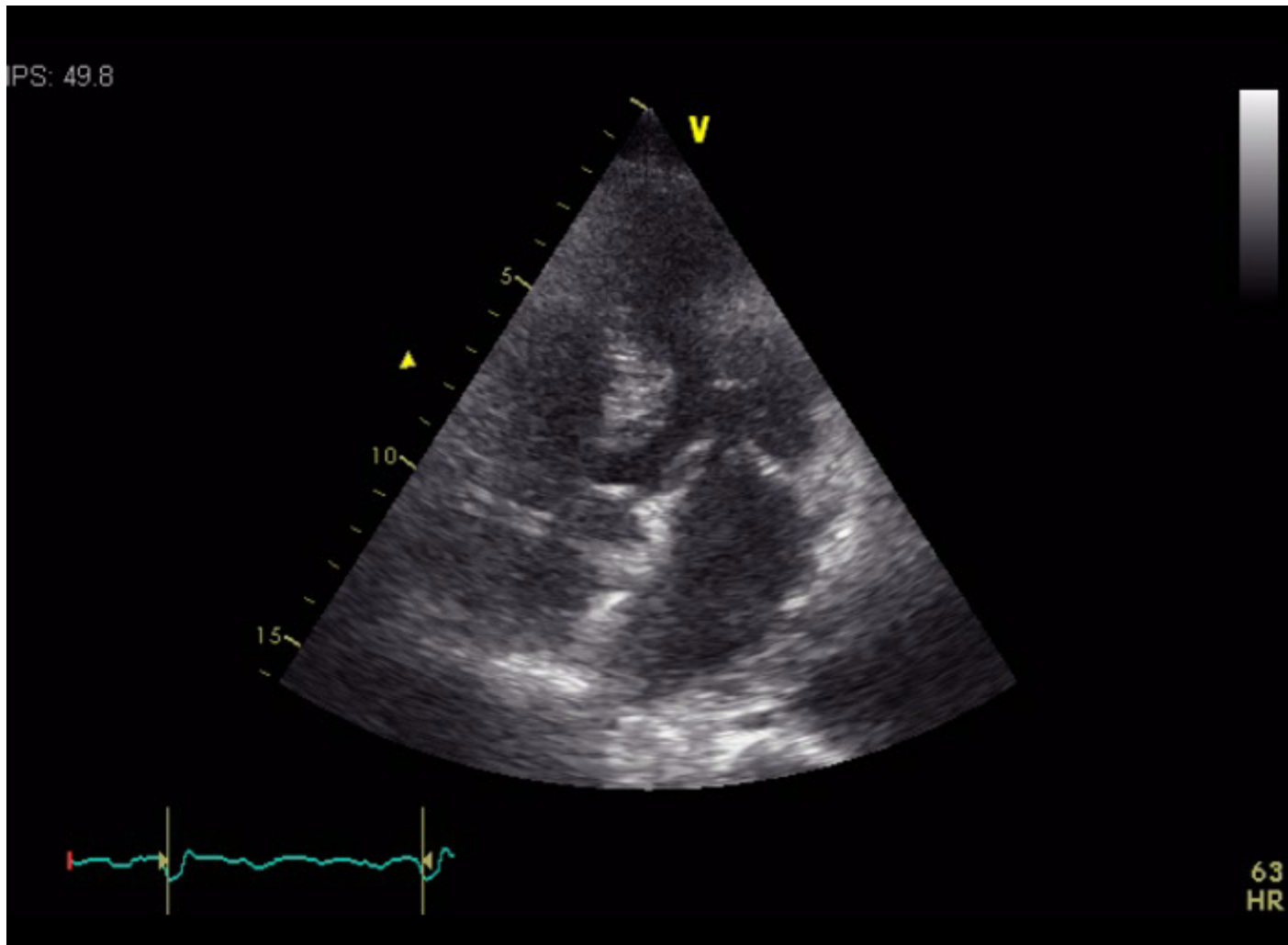

Mme L..... Françoise 70 ans





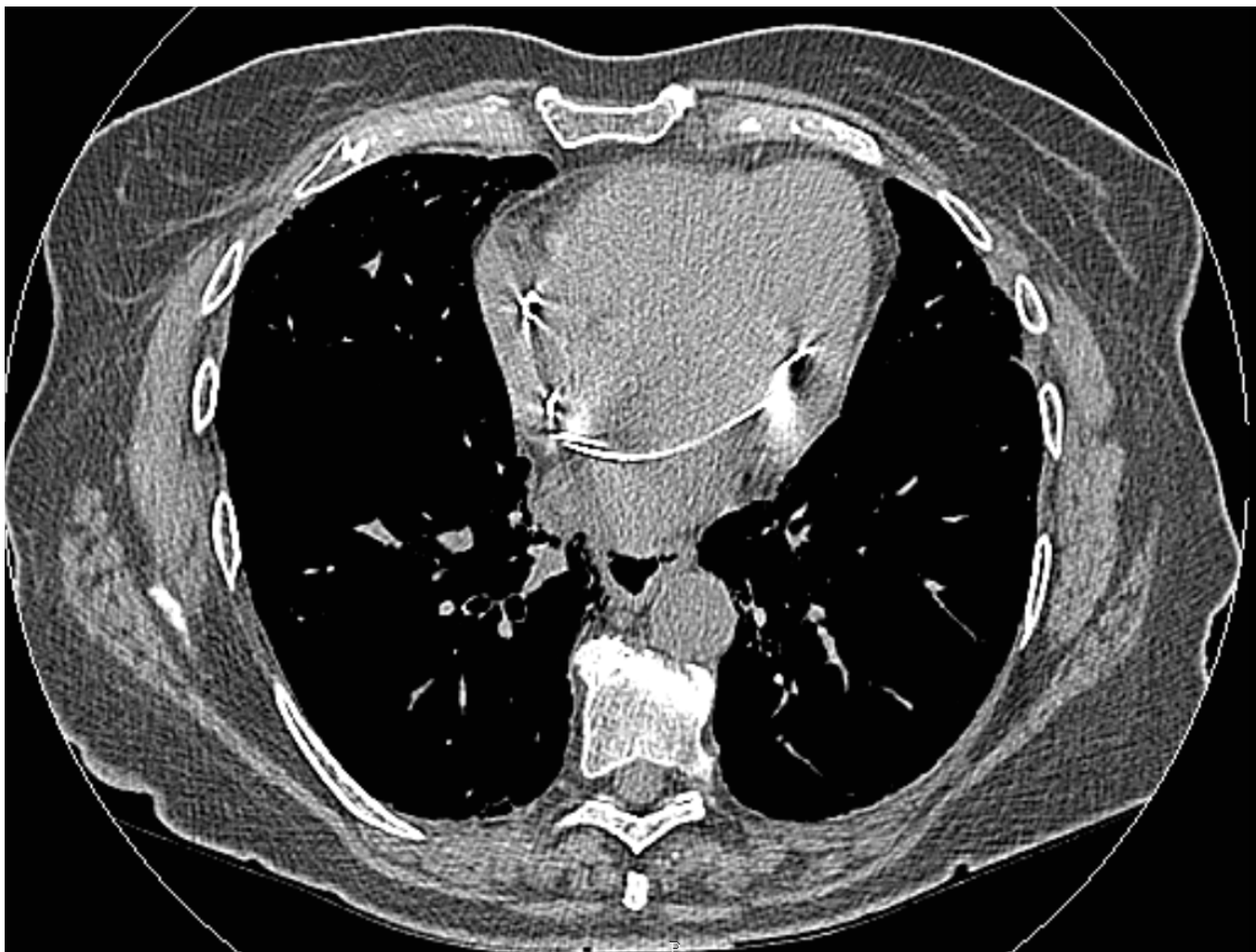

Mme L..... Françoise 70 ans





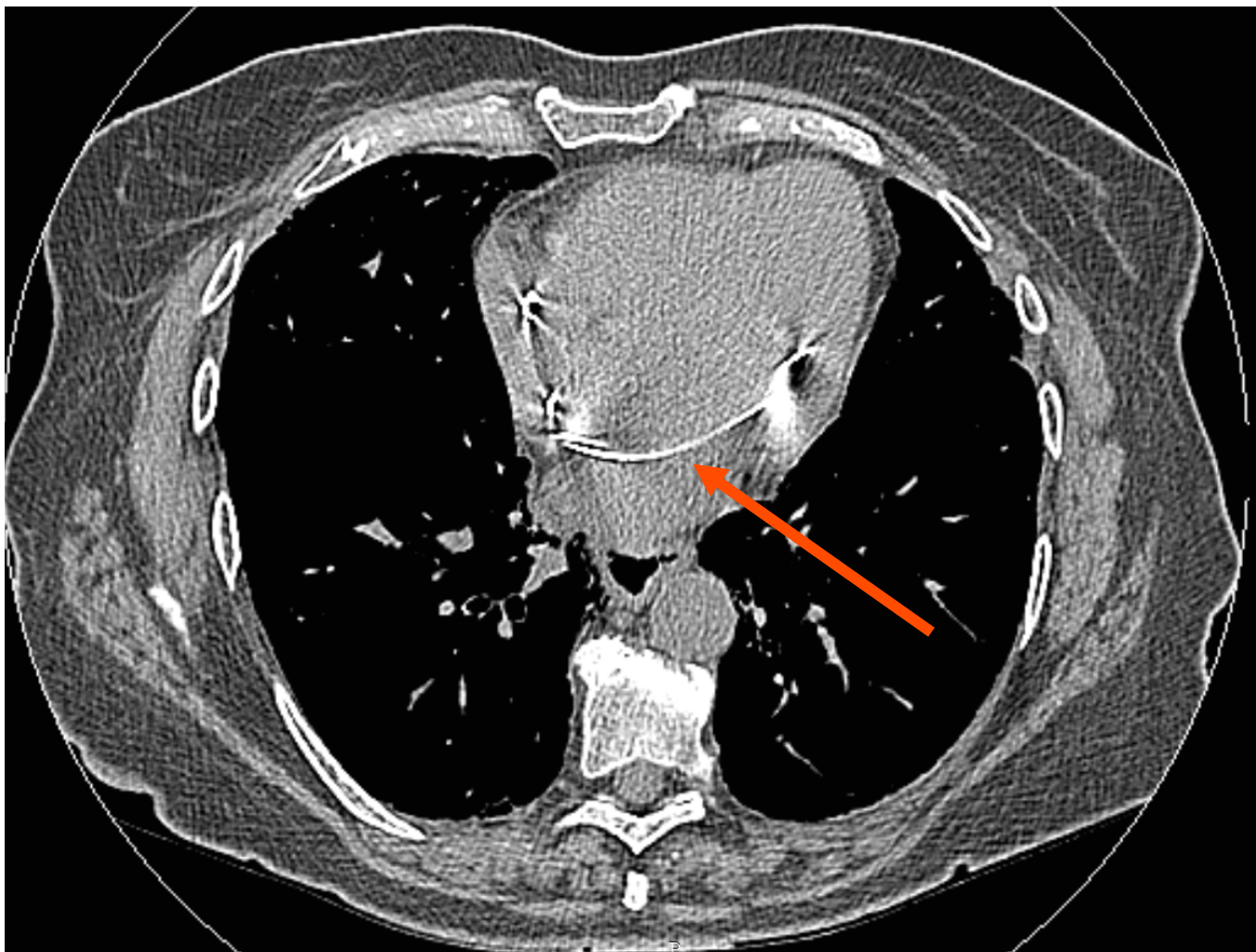

Mme L..... Françoise 70 ans

Conduite à tenir ??

- 1. Ablation de la sonde du VG et réimplantation à droite ??**
- 2. Maintien de la sonde sans modification thérapeutique**
- 3. Maintien de la sonde et prescription d'anticoagulants oraux**



Conclusions - 1

- Implantation involontaire d'une sonde ventriculaire à la pointe du ventricule gauche via une CIA
- Découverte fortuite tardive, sept ans plus tard
- Absence de conséquences cliniques notables (scanner cérébral normal)



Conclusions - 2

- Décision d'anti-coagulation au long cours
(consensus du staff du CH de Versailles)
- PREVENTION par une Lecture attentive de l'ECG et de la radio post-implantation



De DROITE ou de GAUCHE ? Je pense avoir choisi





Merci de votre attention